

Planche 34 : coupe frontale de la cavité abdominale

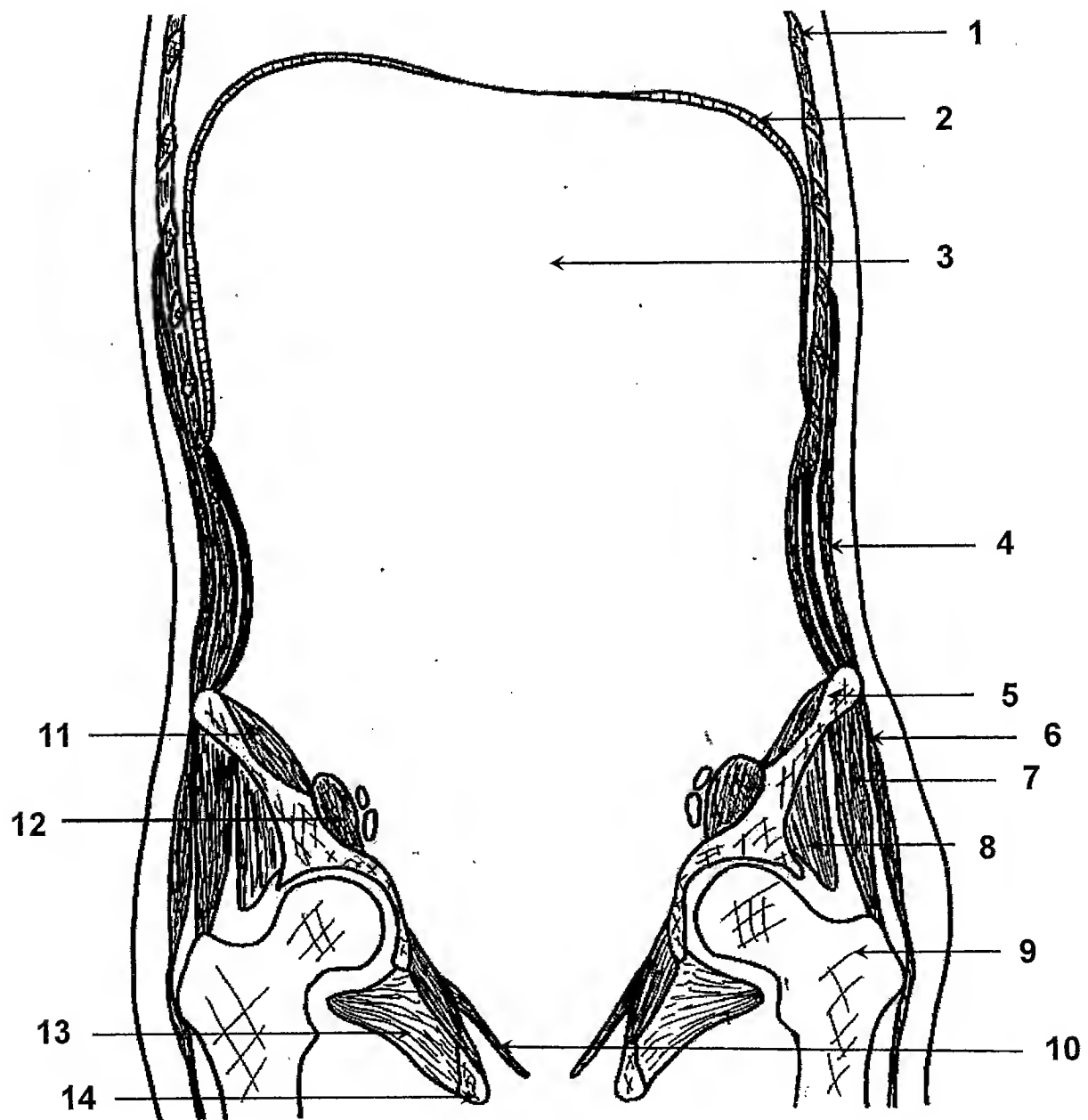

Planche 34 : coupe frontale de la cavité abdominale

- 1. paroi thoracique (côtes + muscles intercostaux)**
- 2. diaphragme**
- 3. cavité abdominale**
- 4. paroi latérale de l'abdomen (sangle abdominale) comportant, de dehors en dedans : les muscles oblique externe, oblique interne et transverse**
- 5. os coxal (crête iliaque)**
- 6. muscle grand glutéal (grand fessier)**
- 7. muscle moyen glutéal (moyen fessier)**
- 8. muscle petit glutéal (petit fessier)**
- 9. fémur (grand trochanter)**
- 10. muscle Levator Ani (releveur de l'anus)**
- 11. muscle iliaque**
- 12. muscle grand psoas (psoas)**
- 13. muscle obturateur externe**
- 14. branche ischio-pubienne**

Planche 35 : coupe sagittale médiane de la cavité abdominale

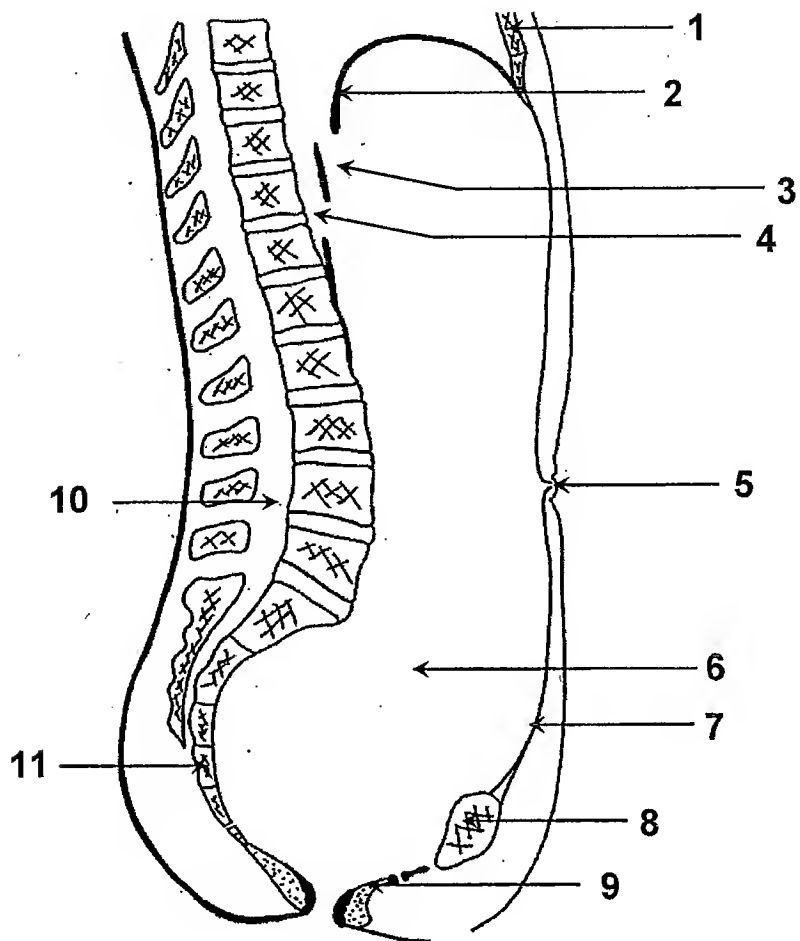

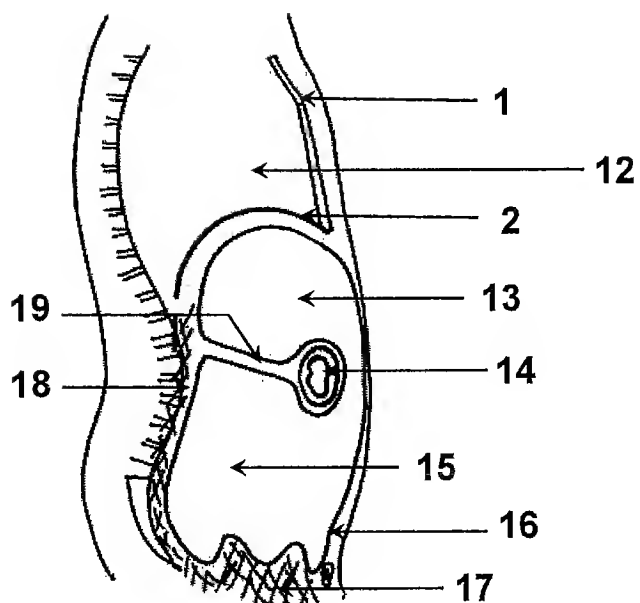

Planche 35 : coupe sagittale médiane de la cavité abdominale

- 1. sternum**
- 2. diaphragme**
- 3. orifice oesophagien du diaphragme**
- 4. orifice aortique du diaphragme**
- 5. ombilic**
- 6. cavité abdominale**
- 7. ligne blanche de l'abdomen (partie médiane de la paroi abdominale)**
- 8. symphyse pubienne**
- 9. périnée**
- 10. canal spinal ou rachidien**
- 11. sacrum**
- 12. cavité thoracique**
- 13. étage sus mésentérique de la cavité péritonéale**
- 14. colon transverse**
- 15. étage sous mésentérique de la cavité péritonéale**
- 16. péritoine pariétal**
- 17. espace sous péritonéal**
- 18. espace rétro péritonéal**
- 19. méso colon transverse**

Planche 36 : coupe transversale de la cavité abdominale

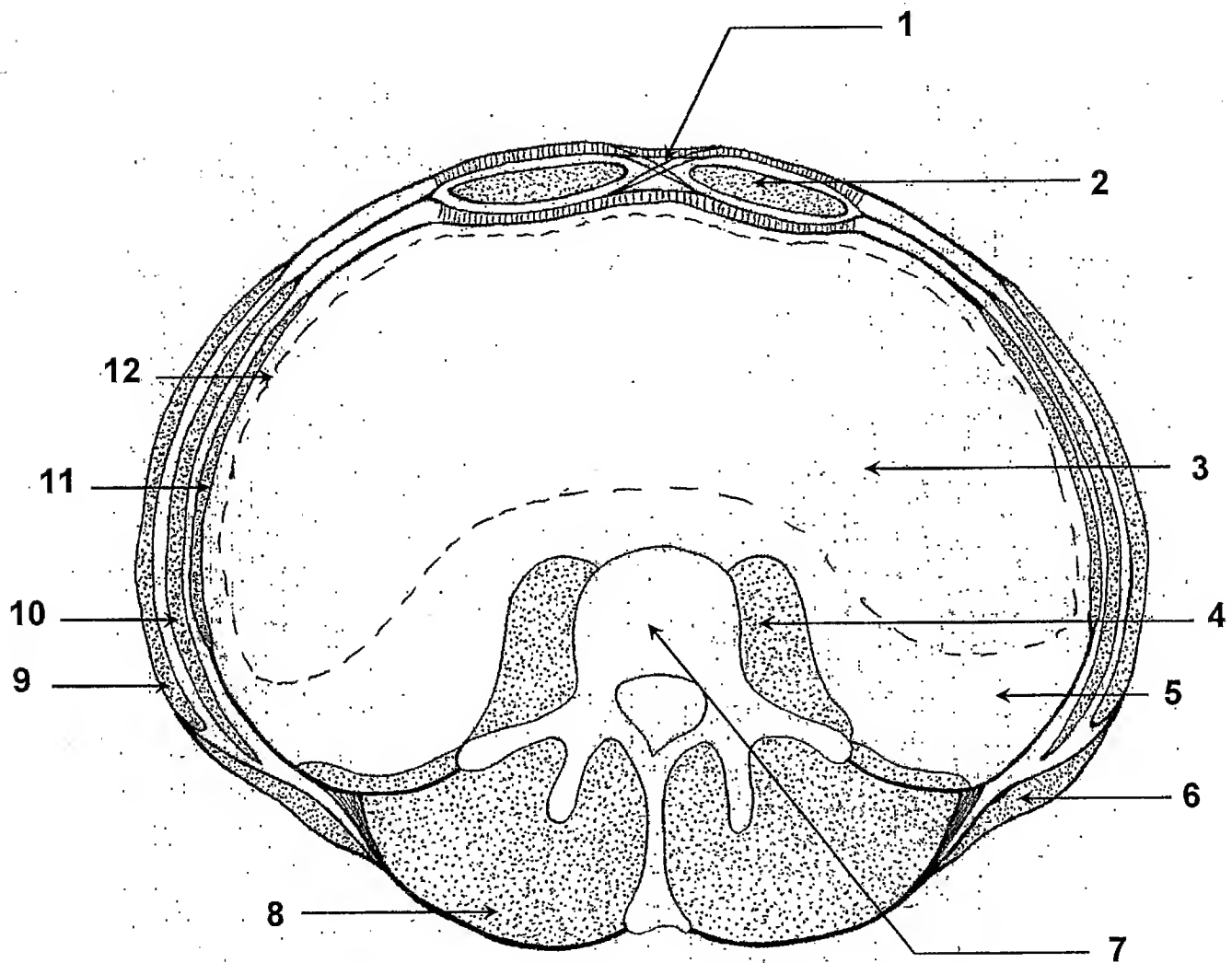

Planche 36 : coupe transversale de la cavité abdominale

- 1. ligne blanche de l'abdomen**
- 2. muscle grand droit**
- 3. cavité péritonéale**
- 4. muscle grand psoas (psoas)**
- 5. espace rétro péritonéal**
- 6. muscle carré des lombes**
- 7. vertèbre lombaire**
- 8. muscles des gouttières para vertébrales (érecteurs du rachis)**
- 9. muscle oblique externe (grand oblique)**
- 10. muscle oblique interne (petit oblique)**
- 11. muscle transverse de l'abdomen**
- 12. péritoine pariétal**

Planche 37

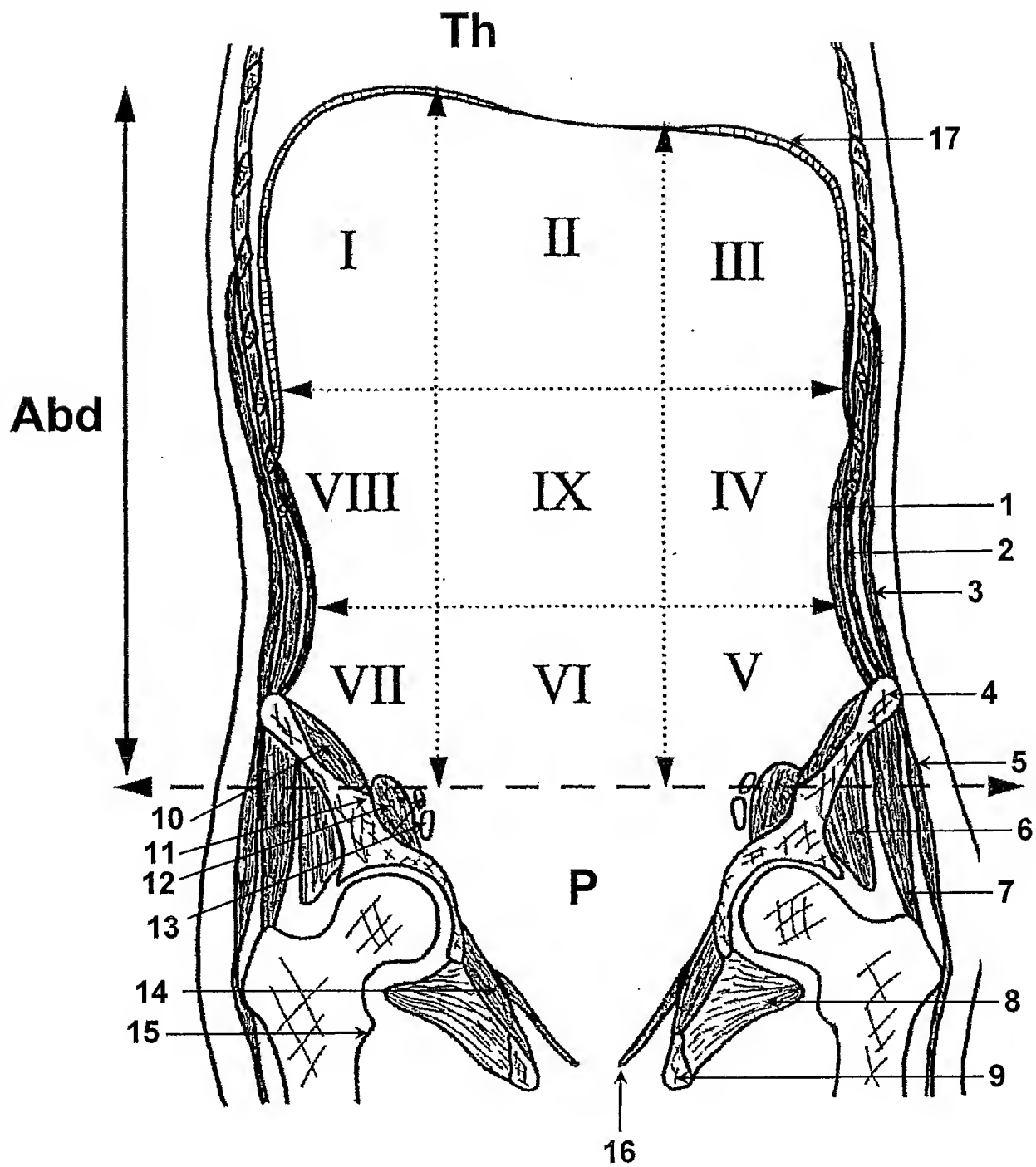

Planche 37

Coupe frontale de l'abdomen et du petit bassin

1. muscle transverse de l'abdomen
2. muscle oblique interne de l'abdomen
3. muscle oblique externe de l'abdomen
4. crête iliaque
5. muscle grand fessier (grand glutéal)
6. muscle petit fessier (petit glutéal)
7. muscle moyen fessier (moyen glutéal)
8. muscle obturateur externe
9. branche ischio-pubienne (bord inférieur du foramen obturé)
10. muscle iliaque
11. ligne innominée (détroit supérieur du petit bassin)
12. muscle grand psoas
13. vaisseaux iliaques externes
14. muscle obturateur interne
15. petit trochanter
16. muscle releveur de l'anus (levator ani)
17. diaphragme

Th : cavité thoracique

Abd : cavité abdominale

P : cavité pelvienne

Anatomie topographique :

- I. hypochondre droit
- II. épigastre
- III. hypochondre gauche
- IV. flanc gauche
- V. fosse iliaque gauche
- VI. hypogastre
- VII. fosse iliaque droite
- VIII. flanc droit
- IX. région ombilicale

Planche 38

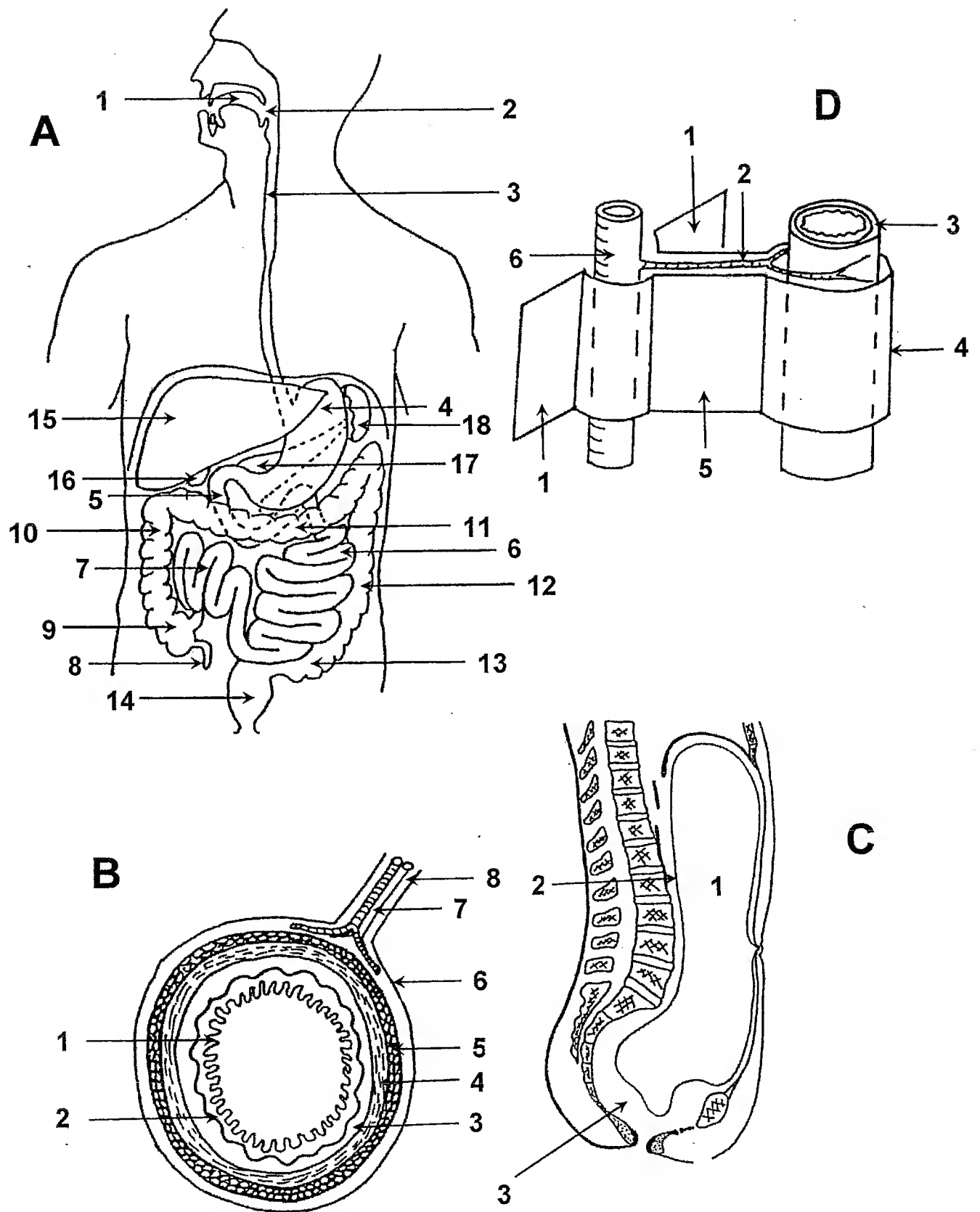

Planche 38

A : Appareil digestif

- | | |
|-------------------------|-----------------------|
| 1. cavité orale | 10. côlon ascendant |
| 2. pharynx | 11. côlon transverse |
| 3. œsophage | 12. côlon descendant |
| 4. estomac | 13. côlon sigmoïde |
| 5. duodénum | 14. rectum |
| 6. jéjunum | 15. foie |
| 7. ileum | 16. vésicule biliaire |
| 8. appendice vermiforme | 17. pancréas |
| 9. caecum | 18. rate |

B : Coupe transversale schématique du jéjuno-iléum

1. muqueuse
2. muscularis mucosae
3. sous-muqueuse
4. musculature (couche circulaire)
5. musculature (couche longitudinale)
6. péritoine
7. vaisseaux
8. mésentère

C : Coupe sagittale de l'abdomen et du petit bassin

1. cavité péritonéale
2. espace rétro-péritonéal
3. espace sous-péritonéal

D : Constitution schématique d'un méso

1. péritoine pariétal
2. artère nourricière de l'intestin
3. intestin
4. péritoine viscéral
5. méso
6. aorte abdominale

Planche 39



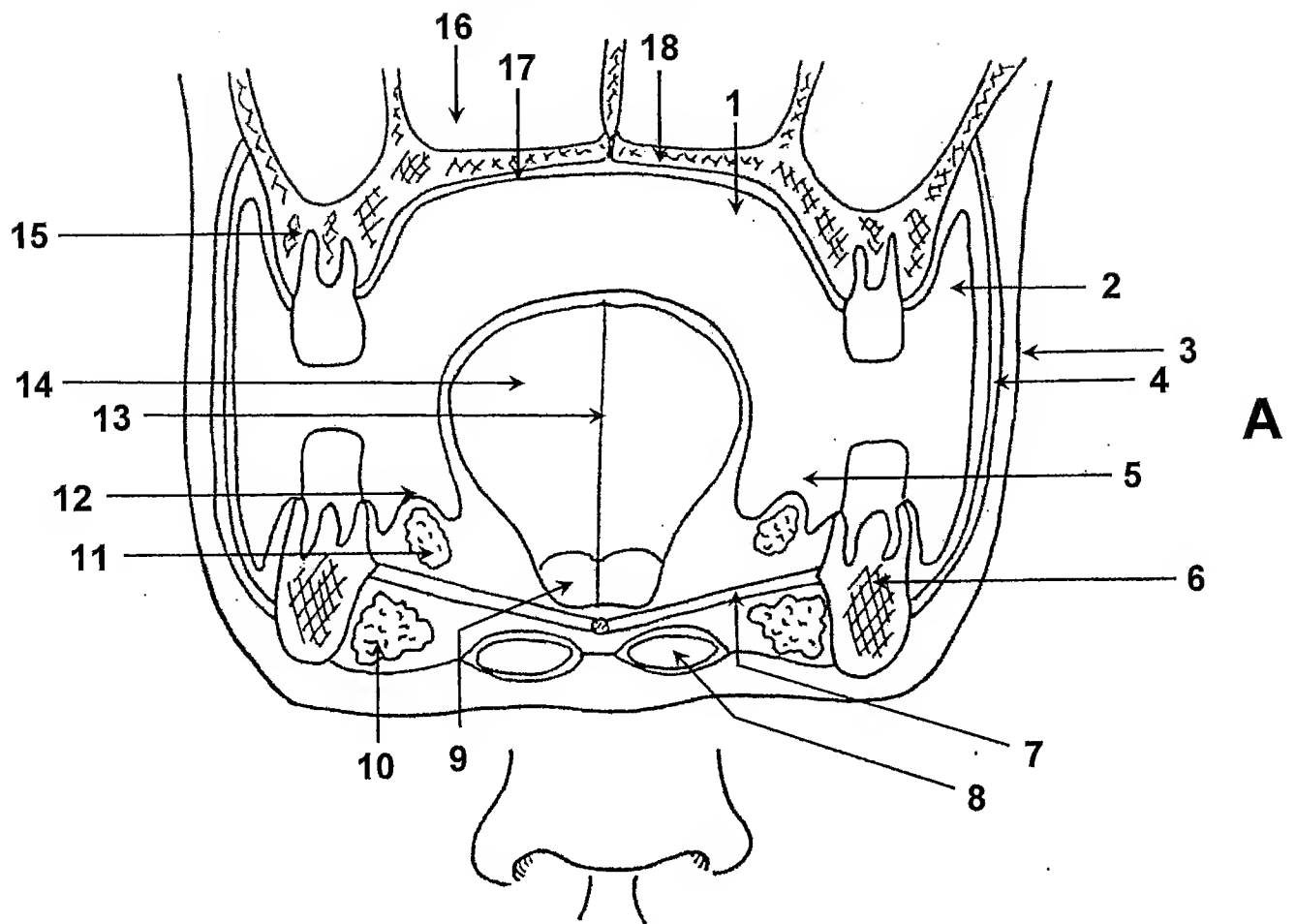

A



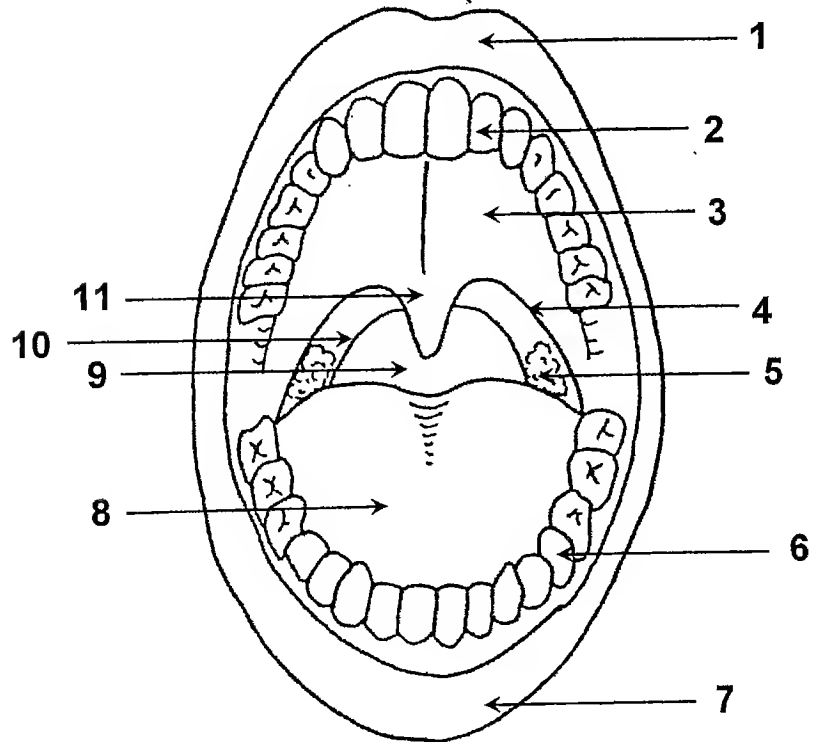

B

Planche 39

A : Coupe frontale de la cavité orale

1. cavité orale propre
2. vestibule oral
3. joue
4. muscle buccinateur
5. sillon alvéolo-lingual
6. mandibule
7. muscle mylo-hyoïdien
8. muscle digastrique
9. muscle génio-hyoïdien
10. glande submandibulaire
11. glande sublinguale
12. pli sublingual
13. septum lingual
14. langue
15. maxillaire
16. cavité nasale
17. muqueuse buccale
18. palais osseux

B : La cavité orale

1. lèvre supérieure
2. arcade dentaire supérieure
3. palais
4. arc palato-glosse
5. tonsille palatine
6. arcade dentaire inférieure
7. lèvre inférieure
8. langue
9. isthme du gosier
10. arc palato-pharyngien
11. luette ou uvule palatine

Planche 40

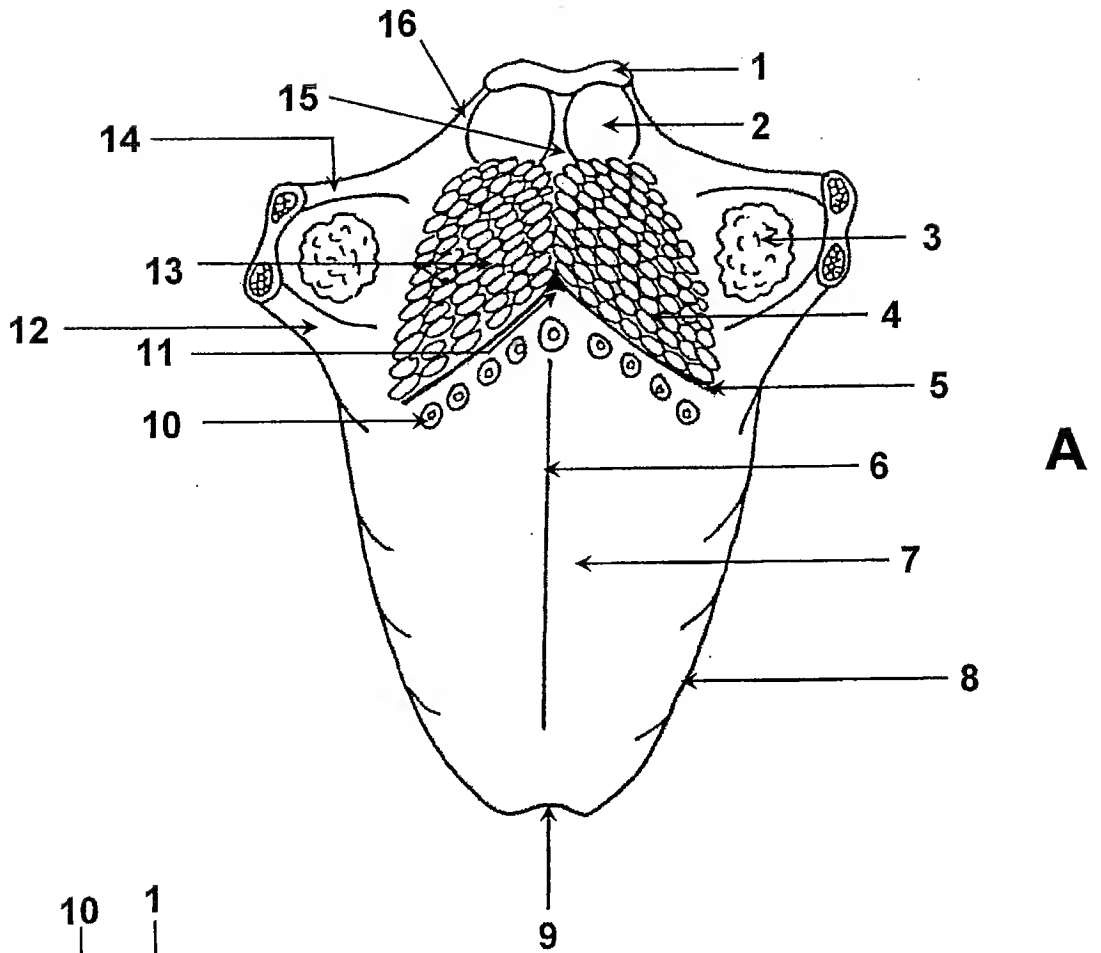

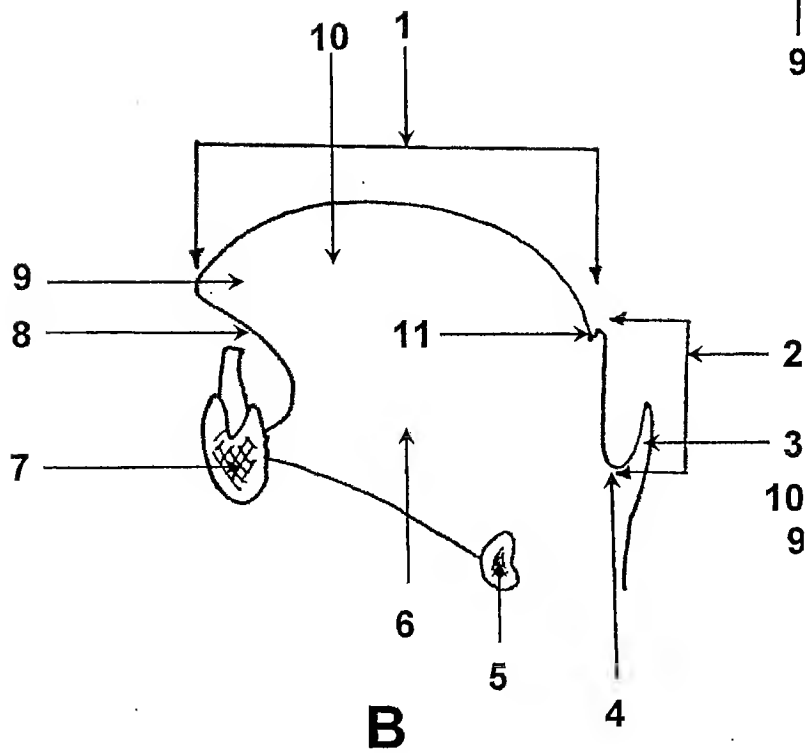

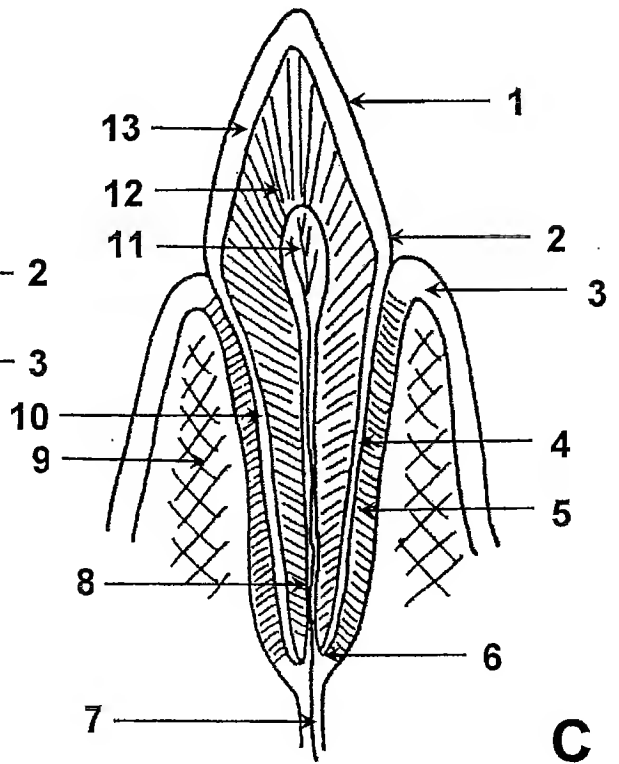

Planche 40

A : La face dorsale de la langue

1. épiglote
2. vallécule épiglottique
3. tonsille palatine
4. partie pharyngienne
5. sillon terminal
6. sillon médian
7. partie orale
8. bord latéral
9. pointe
10. papille circumvallée
11. foramen caecum
12. arc palato-glosse
13. tonsilles linguales
14. arc palato-pharyngien
15. pli glosso-épiglottique médian
16. pli glosso-épiglottique latéral

B : Coupe sagittale schématique de la langue

1. partie orale
2. partie pharyngienne
- 1+2. face dorsale
3. épiglote
4. vallécule épiglottique
5. os hyoïde
6. racine
7. mandibule
8. face inférieure
9. pointe
10. corps
11. sillon terminal

C : Coupe longitudinale d'une dent et de son alvéole

- | | |
|------------------|-----------------------|
| 1. couronne | |
| 2. collet | 8. canal de la racine |
| 3. gencive | 9. os alvéolaire |
| 4. racine | 10. cément |
| 5. périodonte | 11. cavité dentaire |
| 6. apex | 12. dentine |
| 7. nerf dentaire | 13. email |

Planche 41

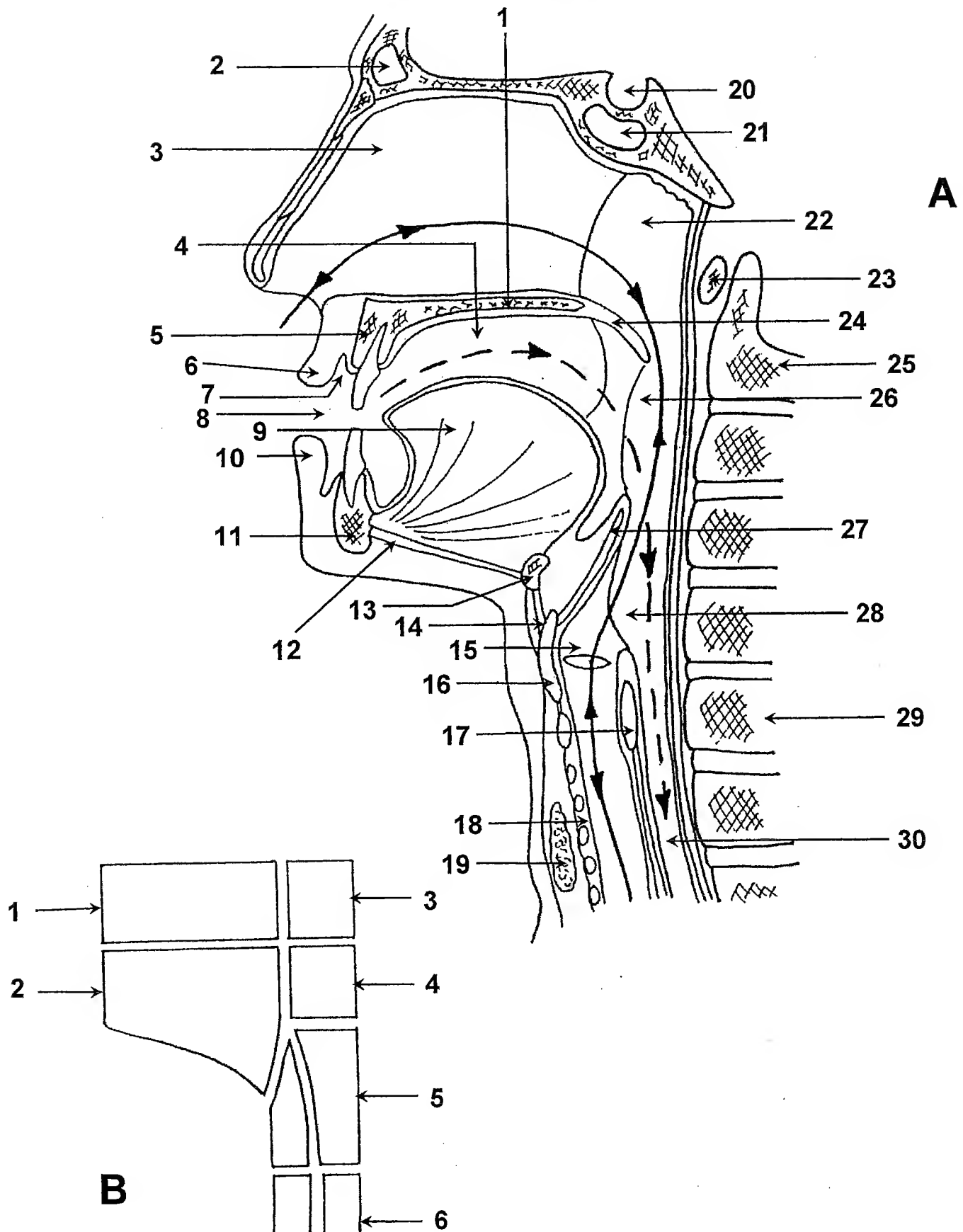

Planche 41

A : Coupe sagittale médiane de la face et du cou

- | | |
|---------------------------------------|-------------------------------|
| 1. palais dur | 15.larynx |
| 2. sinus frontal | 16.cartilage thyroïde |
| 3. cavité nasale | 17.cartilage cricoïde |
| 4. cavité orale propre | 18.trachée |
| 5. arcade alvéolo-dentaire supérieur | 19.glande thyroïde |
| 6. lèvre supérieure | 20.selle turcique |
| 7. vestibule oral | 21.sinus sphénoïdal |
| 8. fente orale | 22.naso-pharynx |
| 9. langue | 23.atlas |
| 10.lèvre inférieure | 24.palais mou et luette |
| 11.arcade alvéolo-dentaire inférieure | 25.axis |
| 12.muscle génio-hyoïdien | 26.oropharynx |
| 13.os hyoïde | 27.épiglotte |
| 14.membrane thyrohyoïdienne | 28.laryngo-pharynx |
| | 29.sixième vertèbre cervicale |
| | 30.œsophage |

Les flèches et le trait noir (____) indiquent le trajet de l'air inspiré et expiré.

Les flèches et le trait discontinu (- - - - -) indiquent le trajet du bol alimentaire.

B : Représentation schématique d'une coupe sagittale médiane de la face et du cou montrant les voies aériennes et digestives

1. cavité nasale
2. cavité orale
3. nasopharynx
4. oropharynx
5. laryngopharynx
6. œsophage
7. larynx
8. trachée

Planche 42 : vue antérieure de l'œsophage

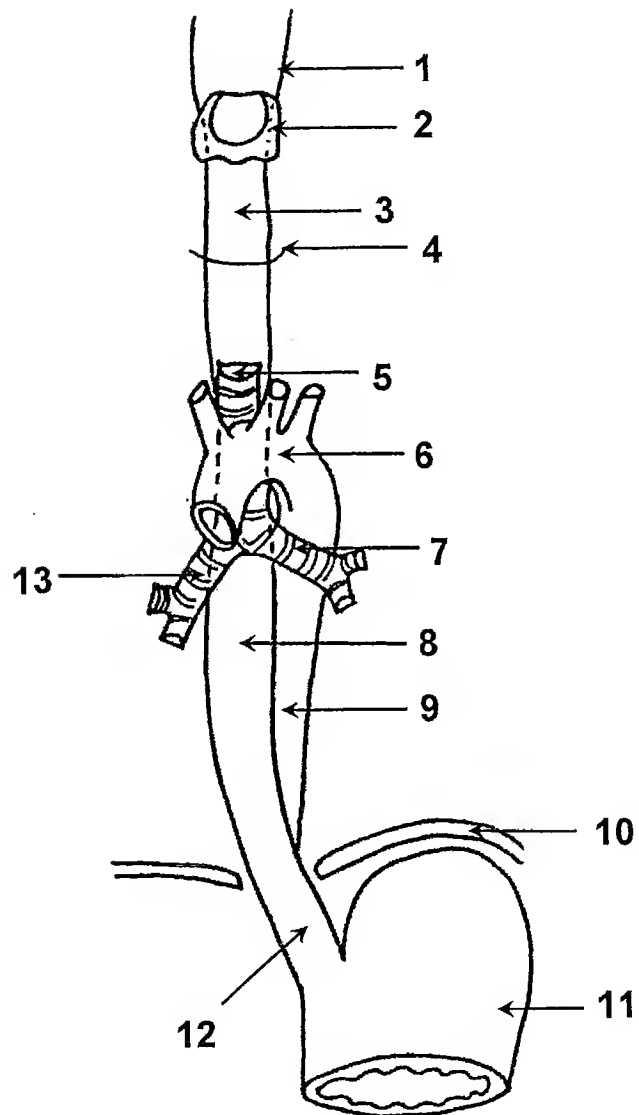

Planche 42 : vue antérieure de l'œsophage

- 1. pharynx**
- 2. cartilage cricoïde**
- 3. œsophage cervical**
- 4. repère de l'orifice supérieur du thorax**
- 5. trachée**
- 6. arc de l'aorte**
- 7. bronche principale gauche**
- 8. œsophage thoracique**
- 9. aorte thoracique**
- 10. muscle diaphragme**
- 11. estomac**
- 12. œsophage abdominal**
- 13. bronche principale droite**

Planche 43 : situation de l'estomac

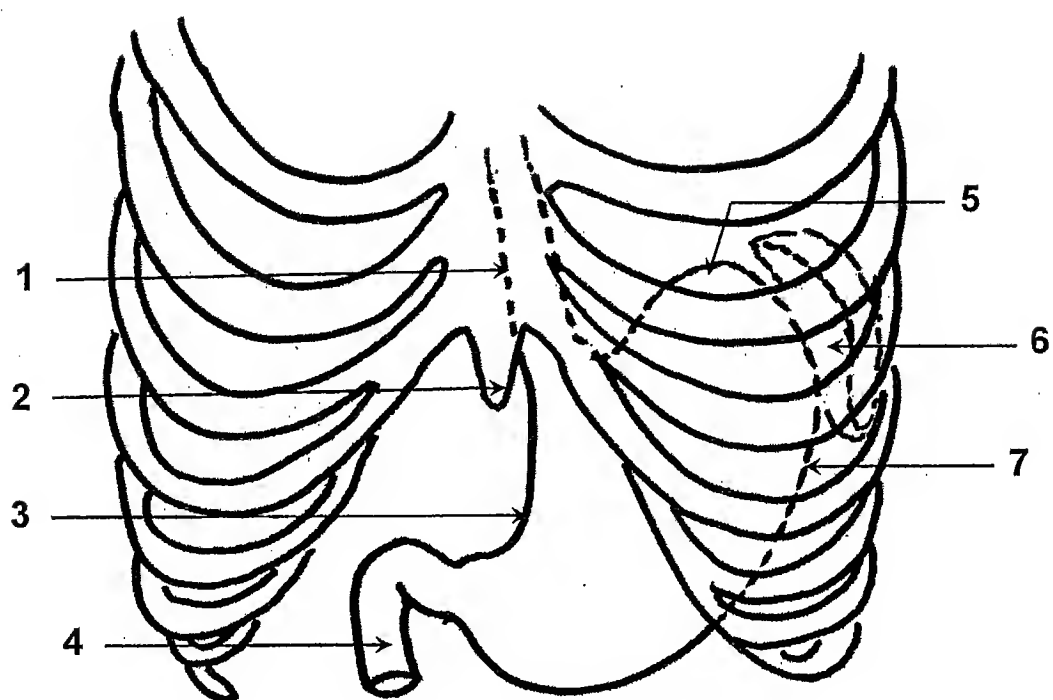

Planche 43 : situation de l'estomac

- 1. œsophage**
- 2. processus (appendice) xiphoïde**
- 3. bord droit de l'estomac (petite courbure)**
- 4. deuxième duodénum**
- 5. fundus (grosse tubérosité)**
- 6. rate**
- 7. bord gauche de l'estomac (grande courbure)**

On constate que la partie supérieure de l'organe est à projection thoracique, si bien que seule la partie inférieure sera accessible à la palpation

Planche 44 : vue antérieure de l'estomac

A



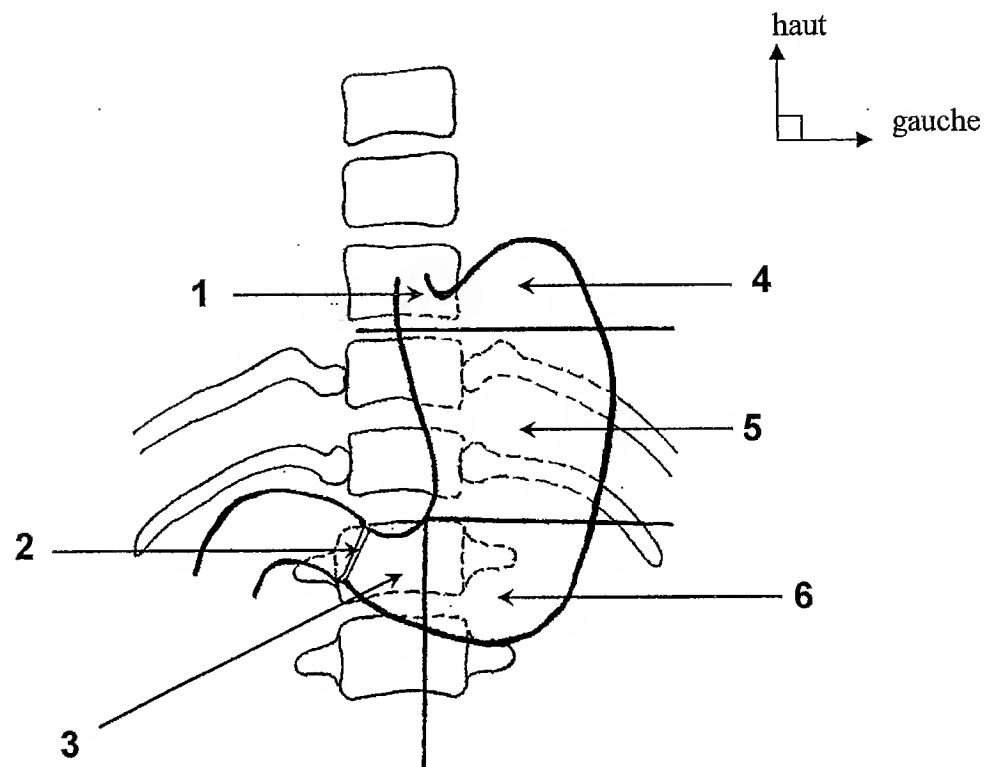

B

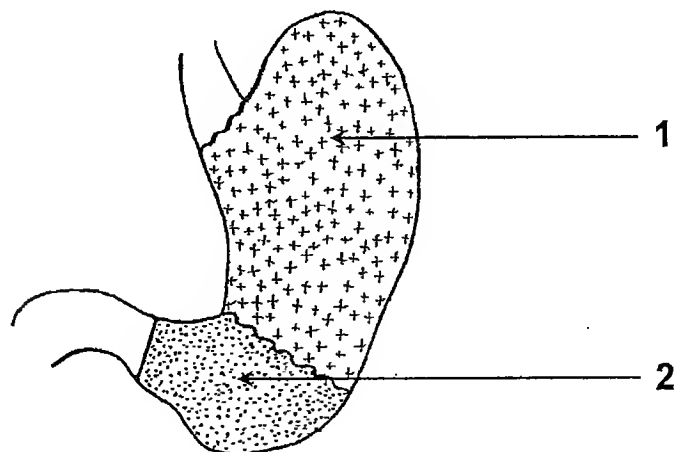

Planche 44 : vue antérieure de l'estomac

A : Vue antérieure et projections osseuses

1. cardia
2. pylore
3. canal pylorique
4. pôle supérieur ou fundus (ou grosse tubérosité)
5. corps
6. antre pylorique

B : Vue antérieure et zones sécrétoires

1. zone à sécrétion acide
2. zone à sécrétion alcaline

Planche 45 : les orifices de l'estomac

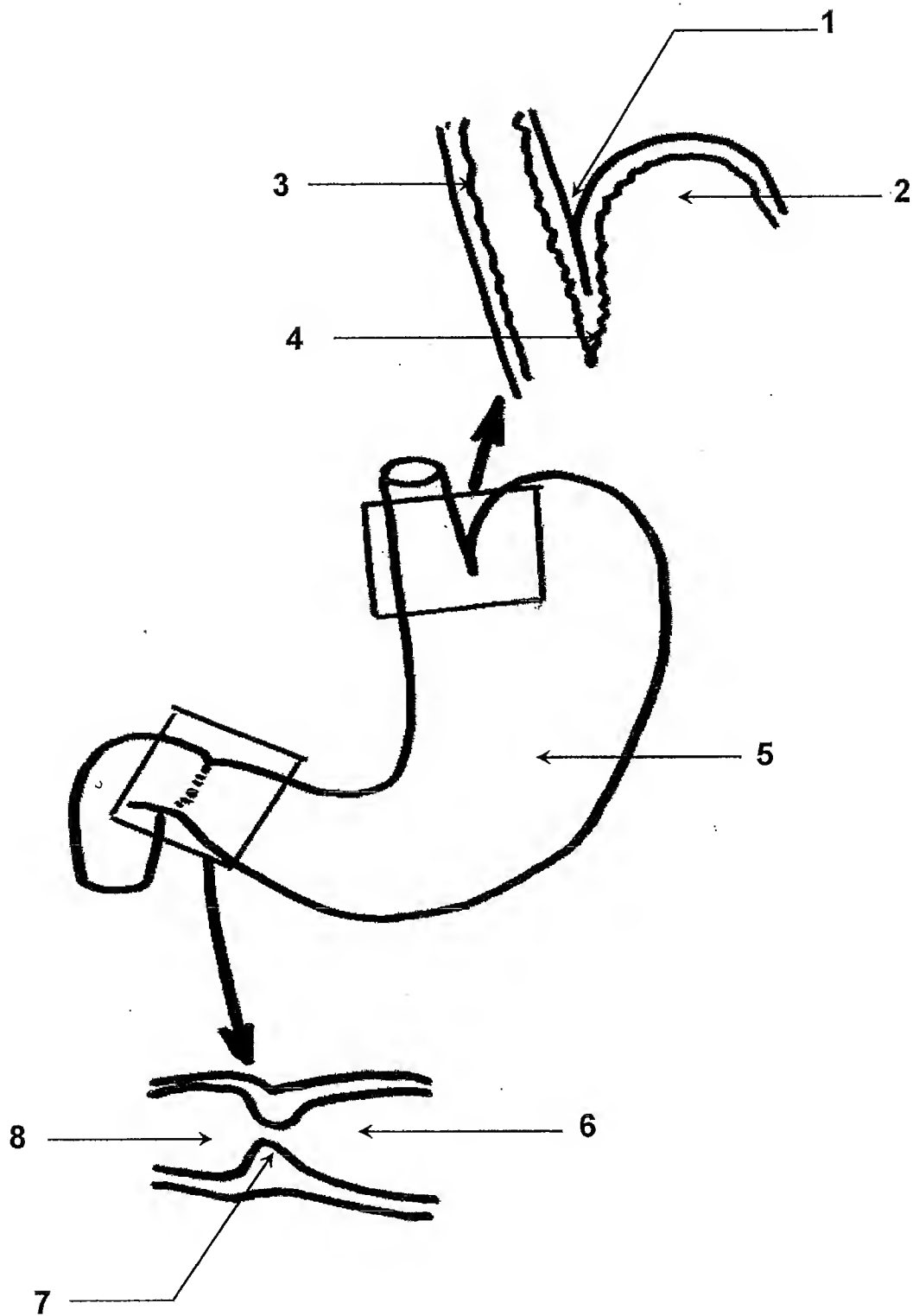

Planche 45 : les orifices de l'estomac

- 1. angle de His (= adossement du fundus au bord gauche de l'œsophage)**
- 2. fundus (grosse tubérosité)**
- 3. œsophage**
- 4. pli muqueux réalisant une valve anti-reflux**
- 5. corps de l'estomac**
- 6. canal pylorique**
- 7. sphincter pylorique**
- 8. lumière duodénale**

Planche 46 : vue antérieure des viscères situés dans l'étage supra mésocolique

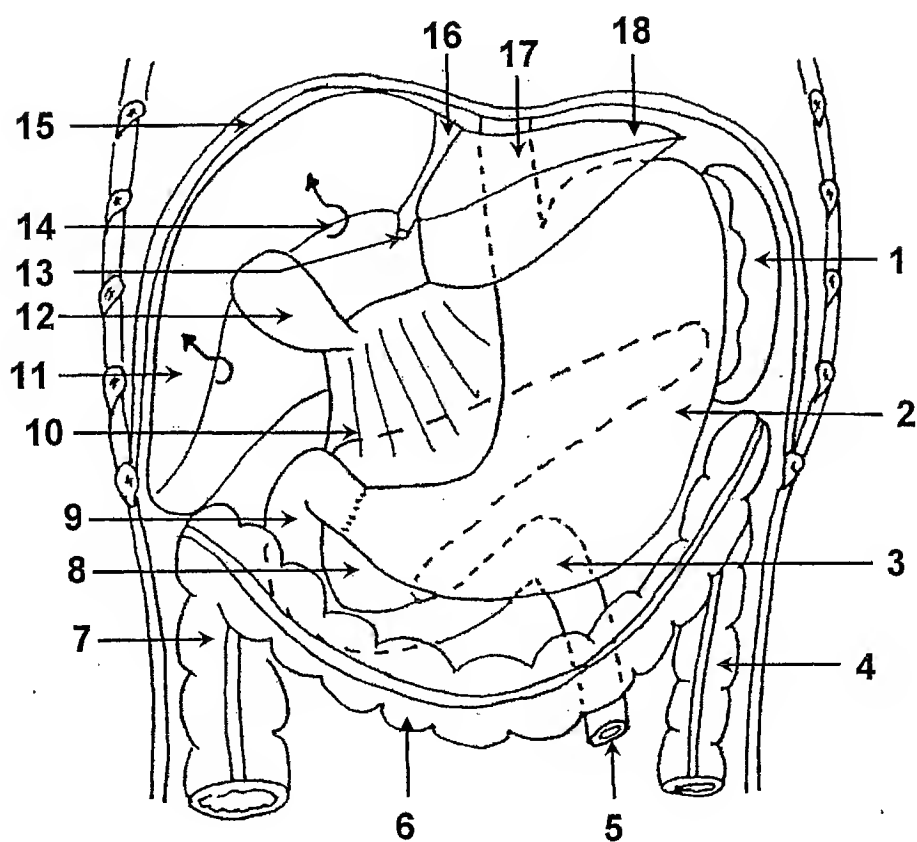

Planche 46 : vue antérieure des viscères situés dans l'étage supra mésocolique

- 1. rate**
- 2. corps de l'estomac**
- 3. angle duodéno-jéjunal** (*en pointillés, car situé en arrière de l'estomac*)
- 4. côlon descendant**
- 5. jéjunum**
- 6. côlon transverse**
- 7. côlon ascendant**
- 8. pancréas**
- 9. duodénum**
- 10. ligament gastro-hépatique** (petit épiploon)
- 11. lobe droit du foie**
- 12. vésicule biliaire**
- 13. ligament rond**
- 14. bord antérieur du foie récliné vers le haut**
- 15. muscle diaphragme**
- 16. insertion du ligament falciforme**
- 17. œsophage abdominal** (*en pointillés, car situé en arrière du foie*)
- 18. lobe gauche du foie**

Planche 47 : coupe para sagittale de l'abdomen

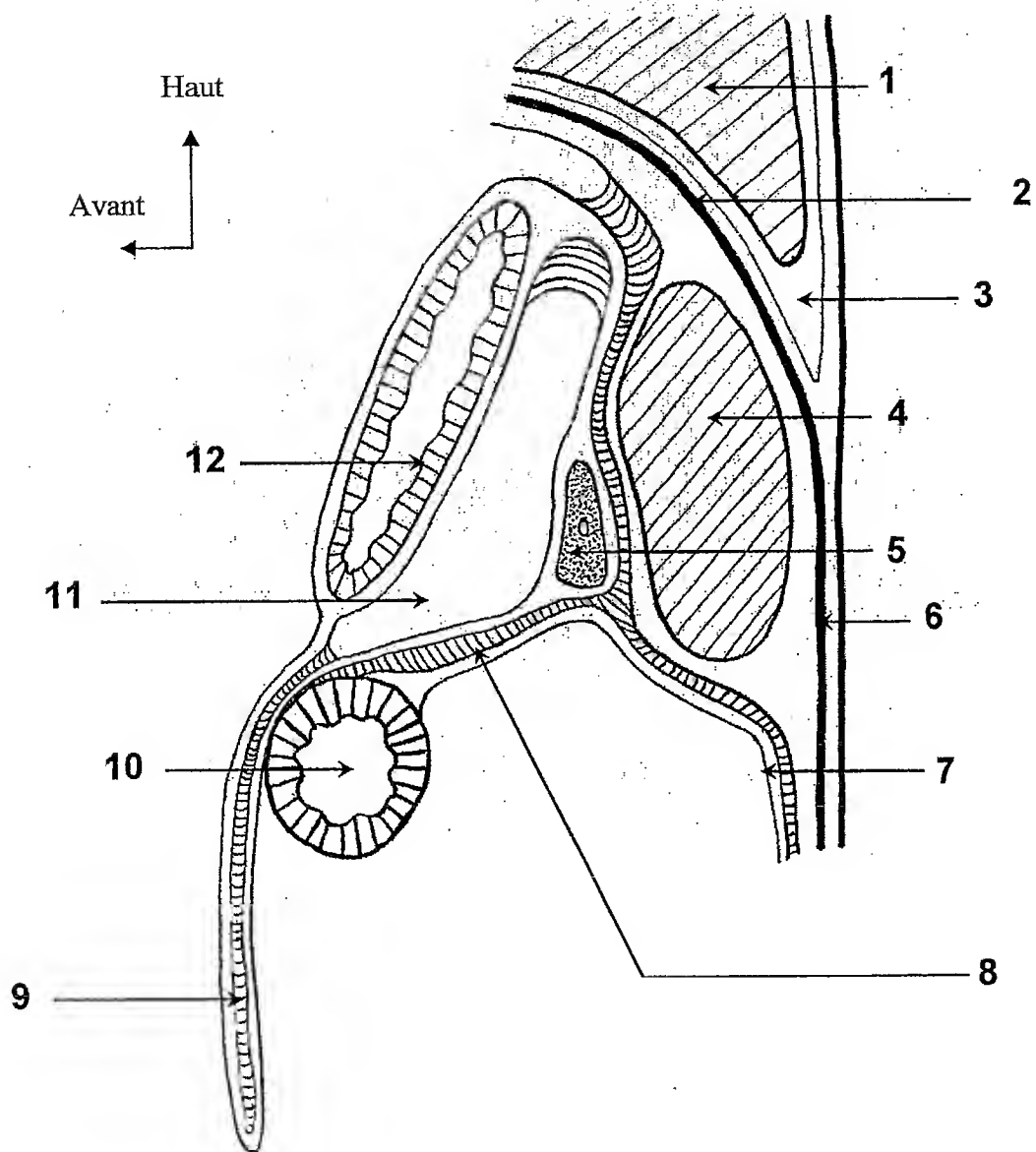

Planche 47 : coupe para sagittale de l'abdomen

Cette coupe verticale passe à gauche de la ligne médiane

- 1. poumon gauche**
- 2. diaphragme**
- 3. cul de sac pleural costo-diaphragmatique**
- 4. rein gauche**
- 5. corps du pancréas**
- 6. paroi lombaire**
- 7. péritoine pariétal postérieur**
- 8. méso colon transverse**
- 9. grand épiploon (grand omentum)**
- 10.colon transverse**
- 11.arrière cavité des épiploons (bourse omentale)**
- 12.estomac**

Planche 48 : le tronc coeliaque et l'artère mésentérique supérieure

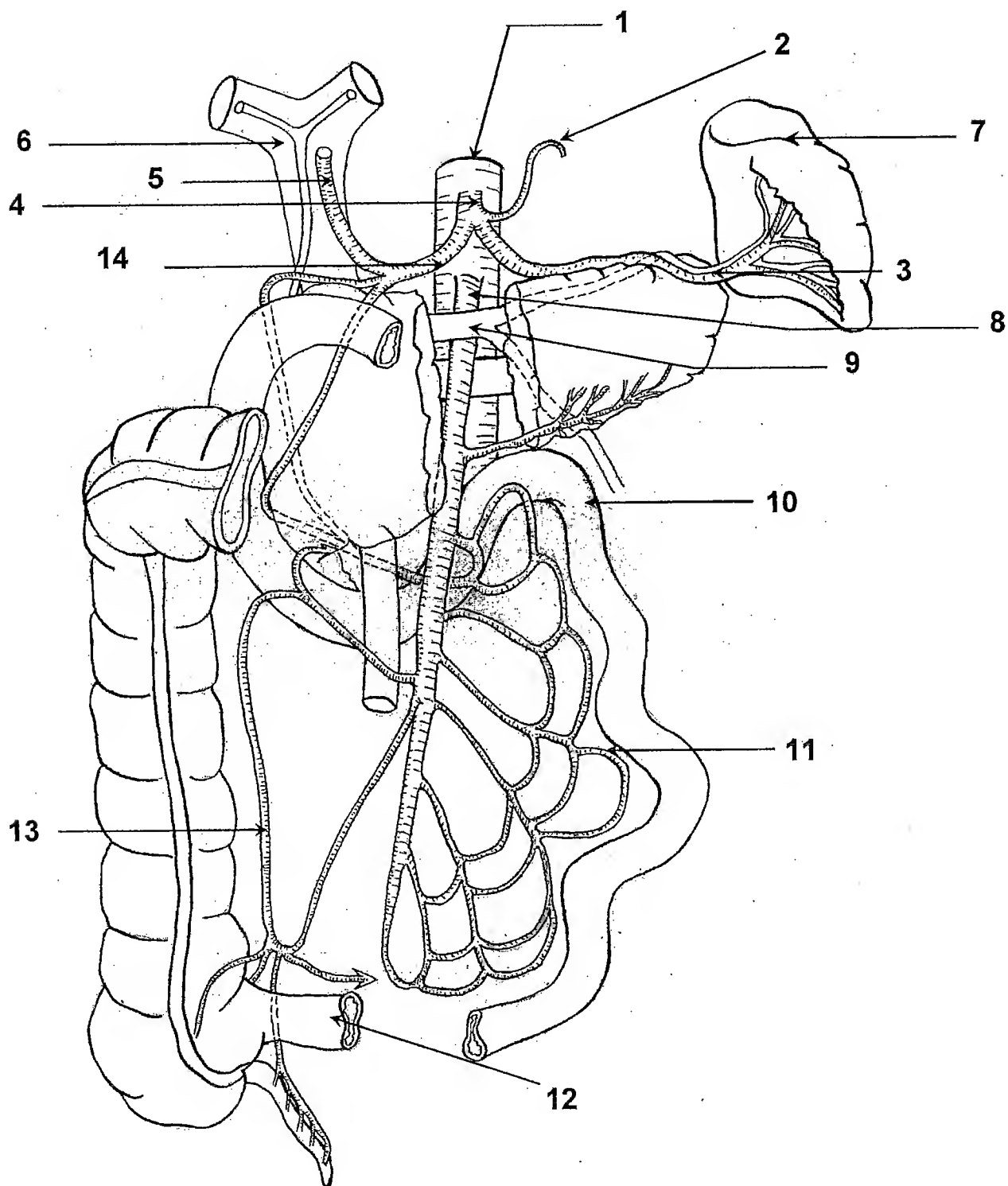

Planche 48 : le tronc coeliaque et l'artère mésentérique supérieure

Le pancréas a été représenté sectionné au niveau de l'isthme, laissant apparaître l'artère mésentérique supérieure. Seul la partie initiale de l'iléon (ileum) a été représentée.

1. aorte abdominale
2. artère gastrique gauche (coronaire stomachique)
3. artère splénique
4. tronc coeliaque
5. artère hépatique propre
6. veine porte
7. rate
8. artère mésentérique supérieure
9. tronc veineux spléno-mésaraïque
10. jéjunum
11. arcade bordante
12. portion terminale de l'iléum (dernière anse iléale)
13. arcade bordante du colon ascendant
14. artère hépatique commune

Planche 49 : vascularisation artérielle de l'estomac

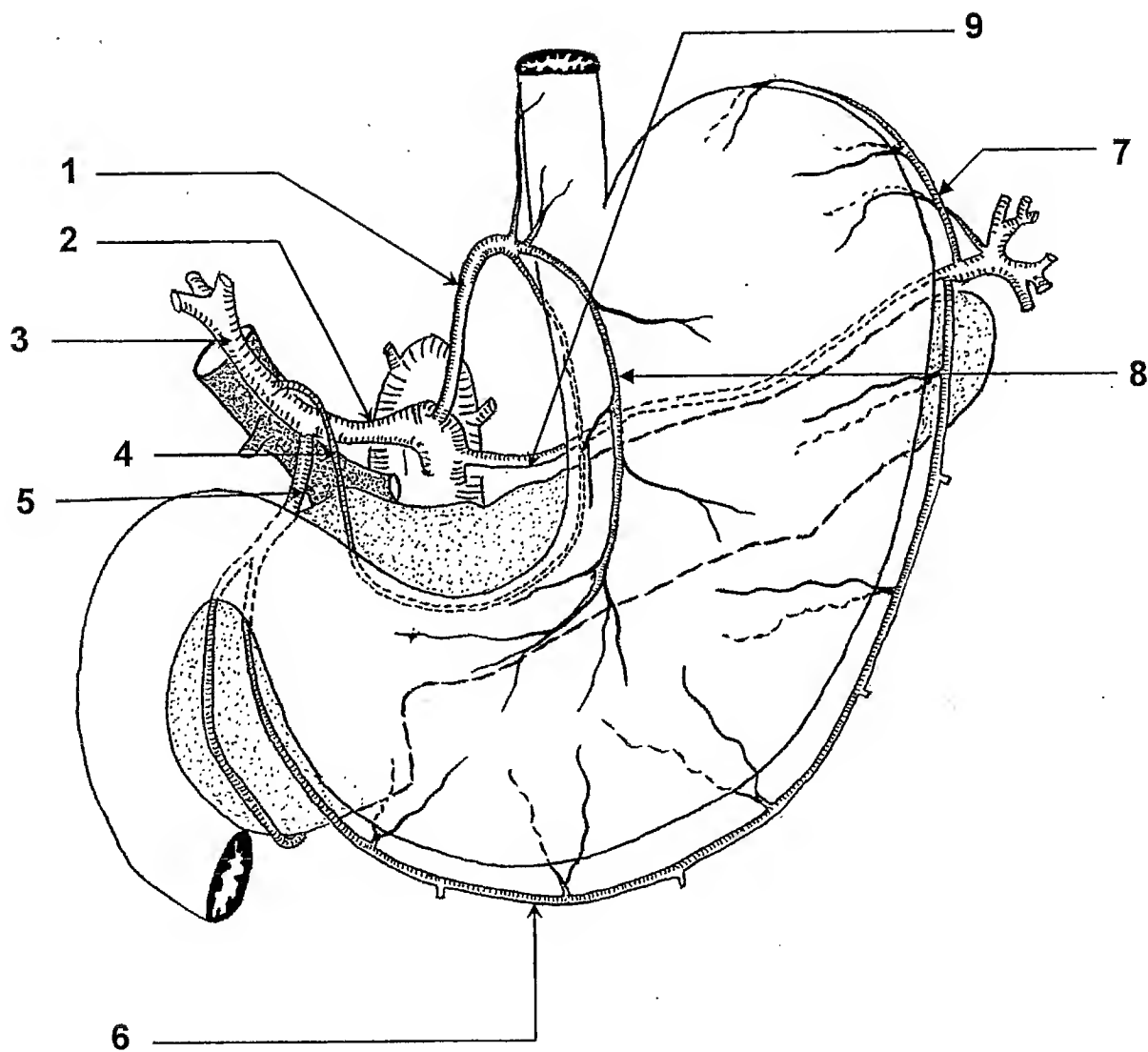

Planche 49 : vascularisation artérielle de l'estomac

- 1. artère gastrique gauche (coronaire stomachique)**
- 2. artère hépatique commune**
- 3. artère hépatique propre**
- 4. artère gastrique droite (pylorique)**
- 5. artère gastro-duodénale**
- 6. cercle artériel de la grande courbure**
- 7. artères gastriques nées de l'artère splénique**
- 8. cercle artériel de la petite courbure**
- 9. artère splénique**

Planche 50 : duodénum et pancréas

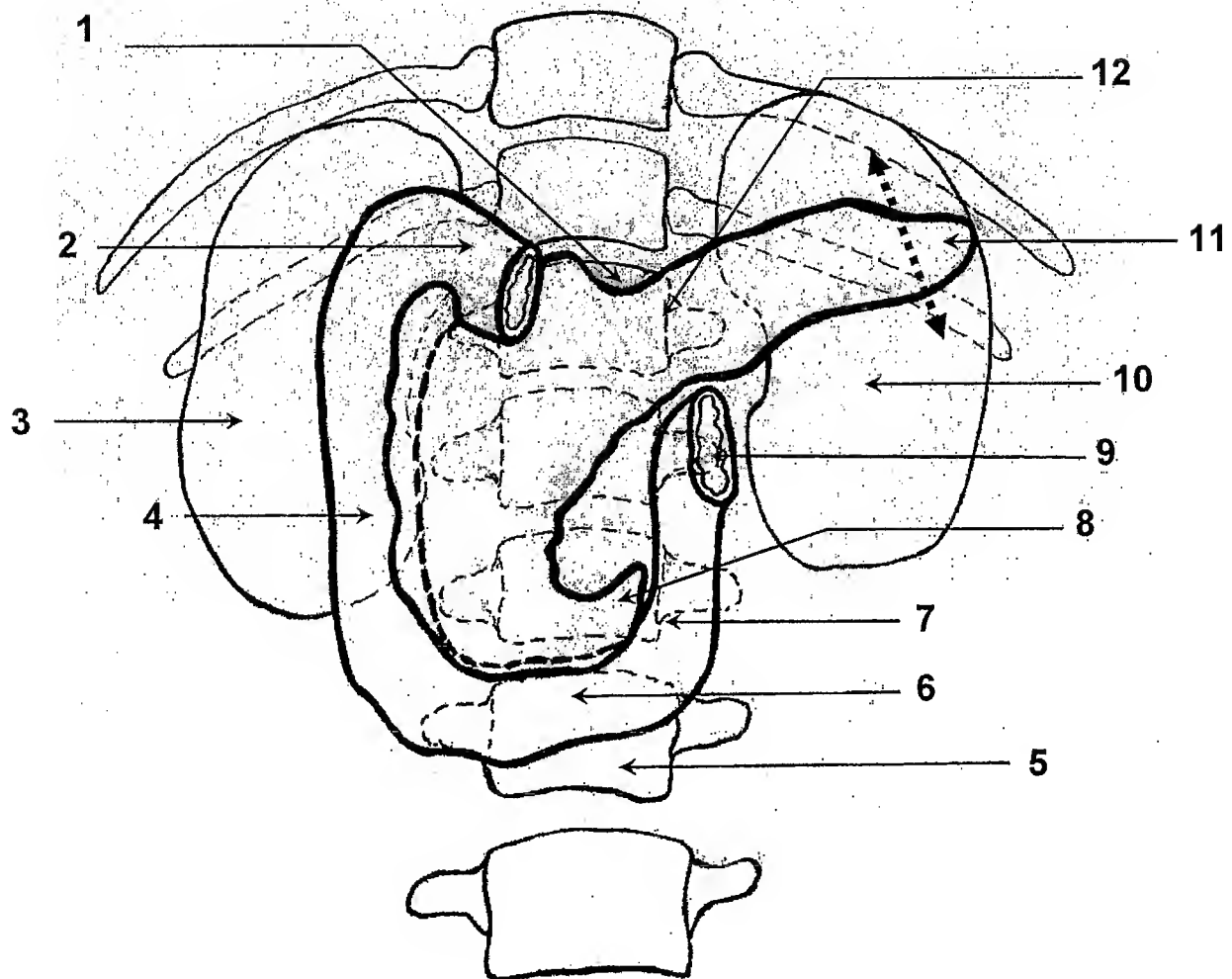

Planche 50 : duodénum et pancréas

1. première vertèbre lombaire (L1)
2. premier duodénum
3. rein droit
4. deuxième duodénum
5. quatrième vertèbre lombaire (L4)
6. troisième duodénum
7. quatrième duodénum
8. processus uncinatus
9. angle duodéno-jéjunal sectionné
10. rein gauche
11. queue du pancréas
12. corps du pancréas

La flèche en pointillés indique la limite entre corps et queue du pancréas

Planche 51

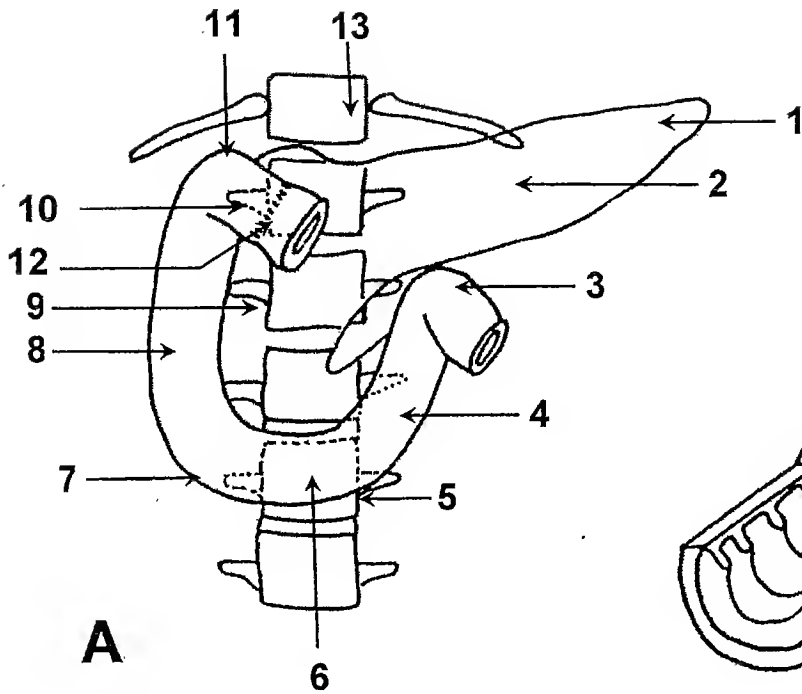

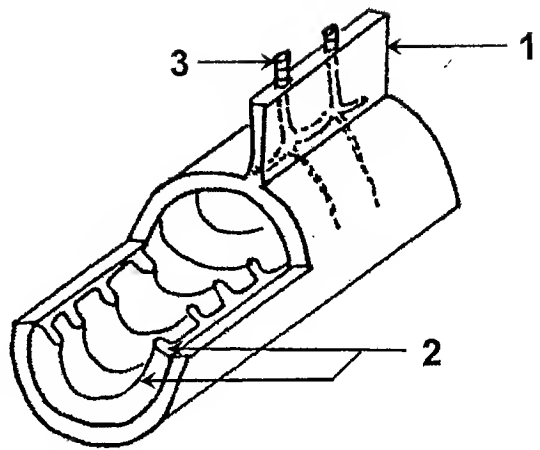

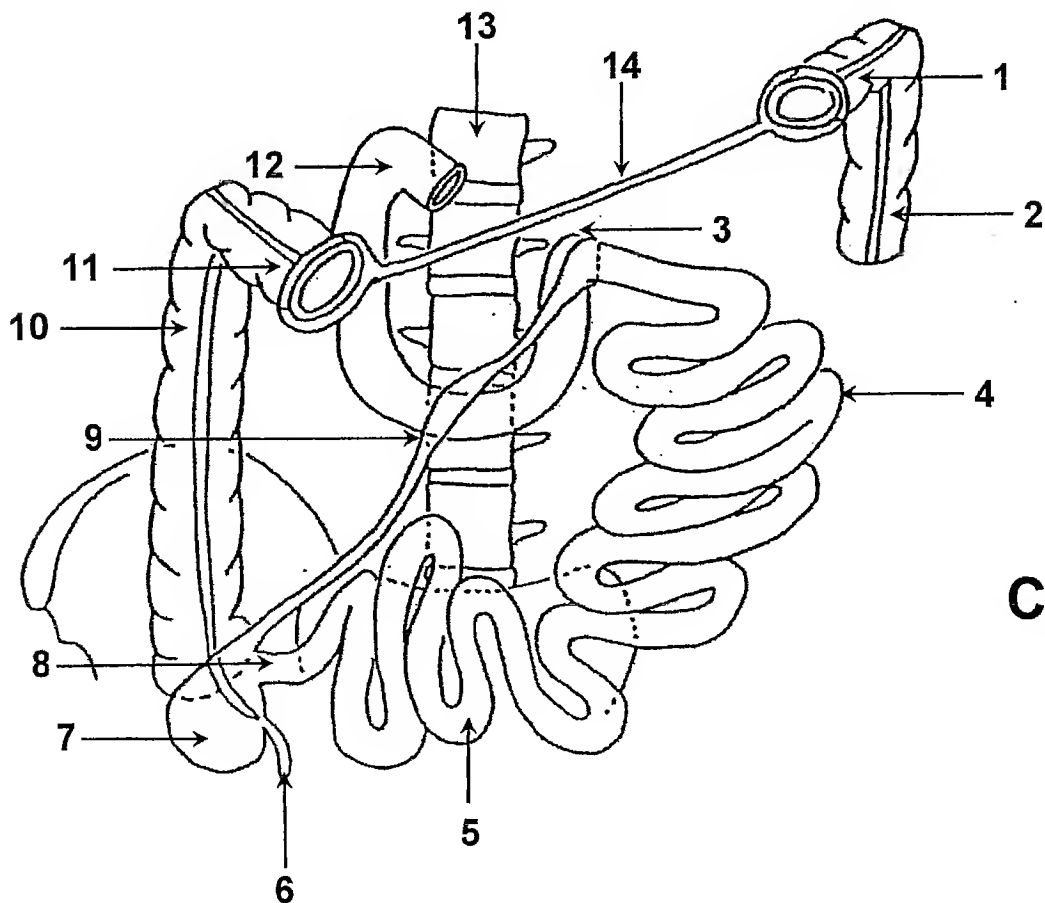

Planche 51

A : Vue antérieure du duodénum et du pancréas

1. queue du pancréas
2. corps du pancréas
3. angle duodéno-jéjunal
4. quatrième duodénum
5. quatrième vertèbre lombaire
6. troisième duodénum
7. angle duodénal inférieur (*genu inférius*)
8. deuxième duodénum
9. tête du pancréas
10. premier duodénum
11. angle duodénal supérieur (*genu superius*)
12. pylore
13. douzième vertèbre thoracique

B : Coupe de l'intestin grêle

1. méso
2. plis circulaires (*valvules conniventes*)
3. vaisseau

C : Vue antérieure de l'intestin grêle

1. côlon transverse
2. côlon descendant
3. angle duodéno-jéjunal
4. jéjunum
5. iléum
6. appendice vermiforme
7. caecum
8. angle iléo-caecal
9. racine du mésentère
10. côlon ascendant
11. côlon transverse
12. duodénum
13. première vertèbre lombaire
14. racine du mésocôlon transverse

Planche 52 : le cadre colique

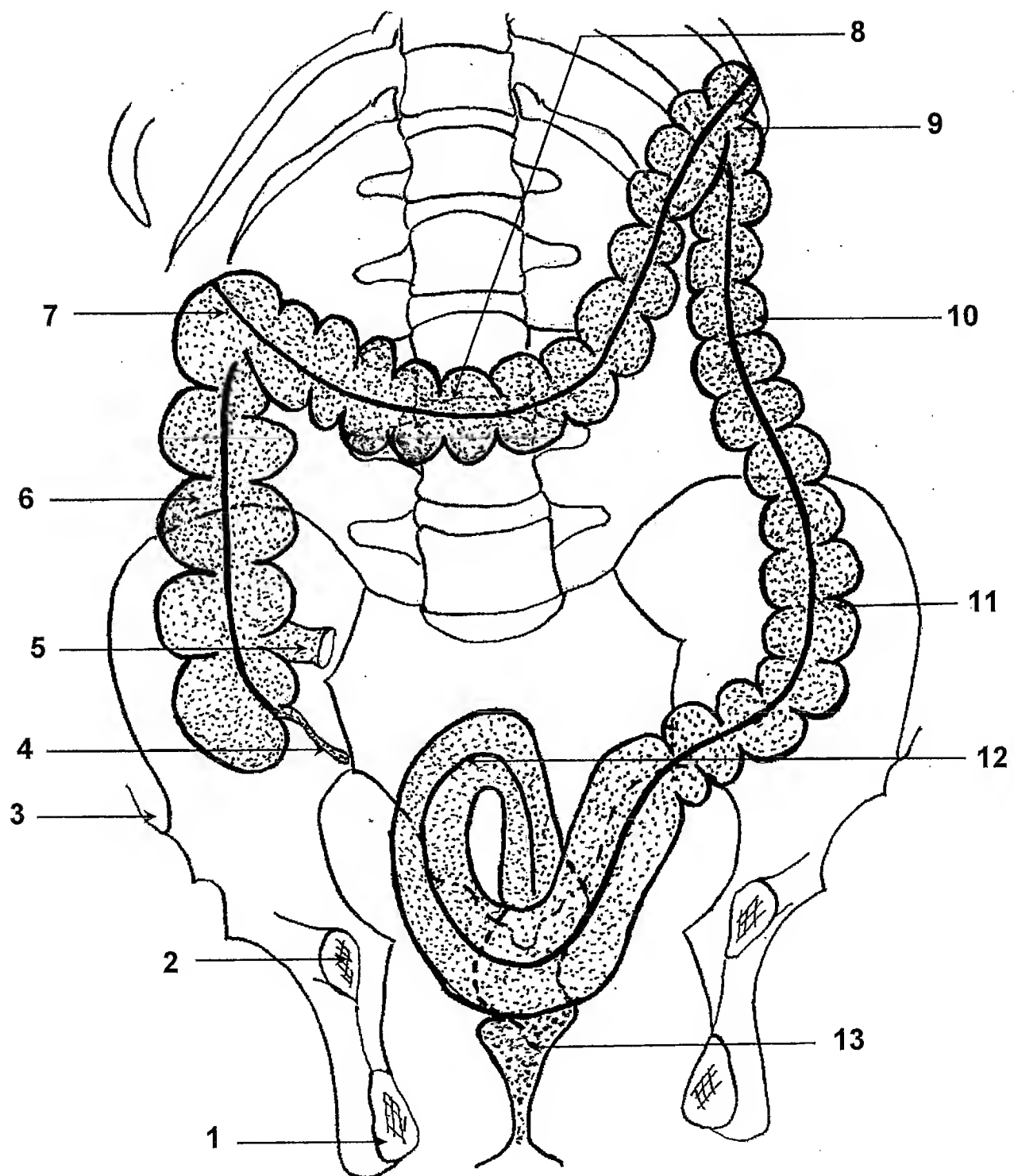

Planche 52 : le cadre colique

- 1. branche ischio-pubienne de l'os coxal sectionnée**
- 2. branche ilio-pubienne de l'os coxal sectionnée**
- 3. crête iliaque : épine iliaque antéro-supérieure**
- 4. appendice vermiforme**
- 5. iléon (dernière anse iléale)**
- 6. colon ascendant**
- 7. angle colique droit (angle hépatique)**
- 8. colon transverse**
- 9. angle colique gauche (angle splénique)**
- 10.colon descendant**
- 11.colon iliaque**
- 12.colon sigmoïde**
- 13.rectum**

Planche 53 : le gros intestin



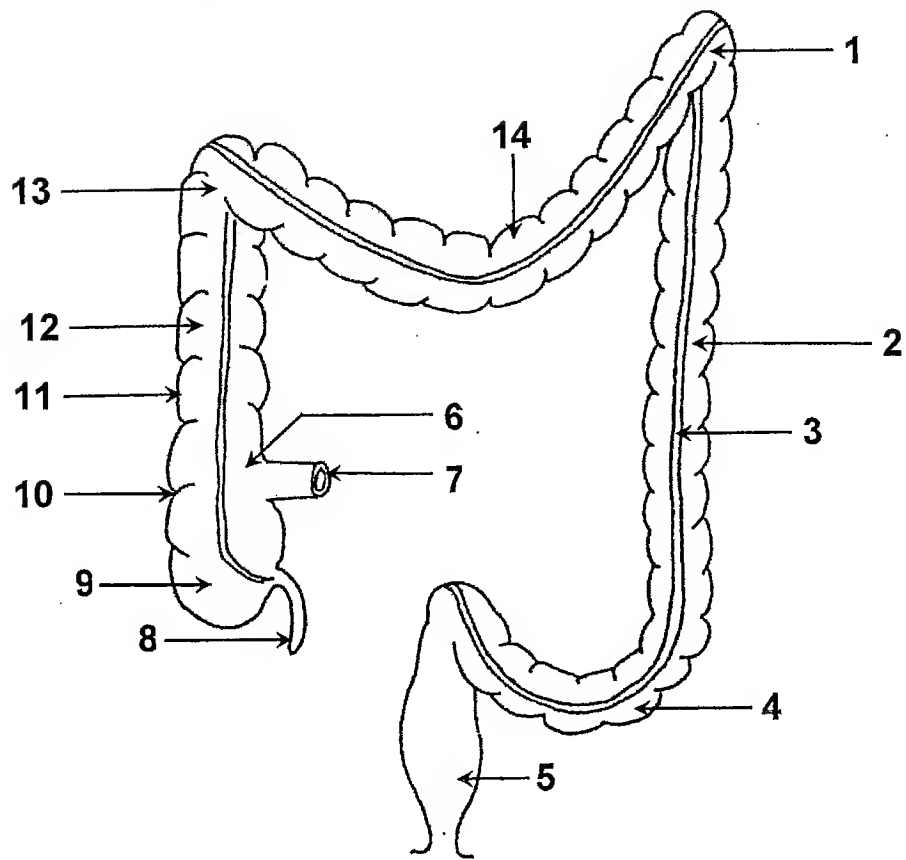

A



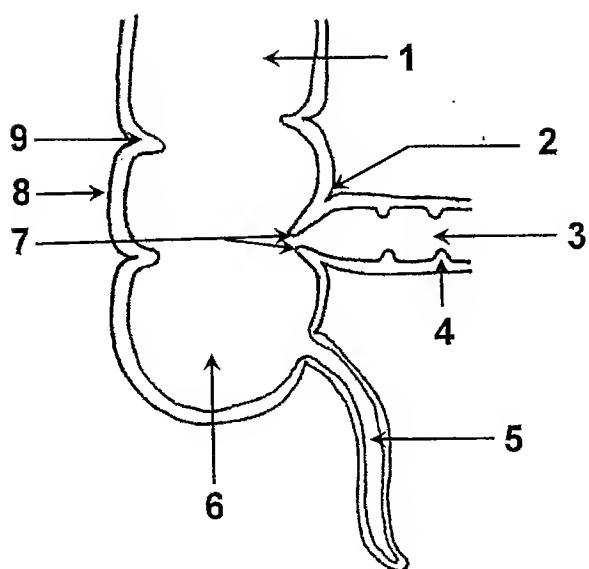

B



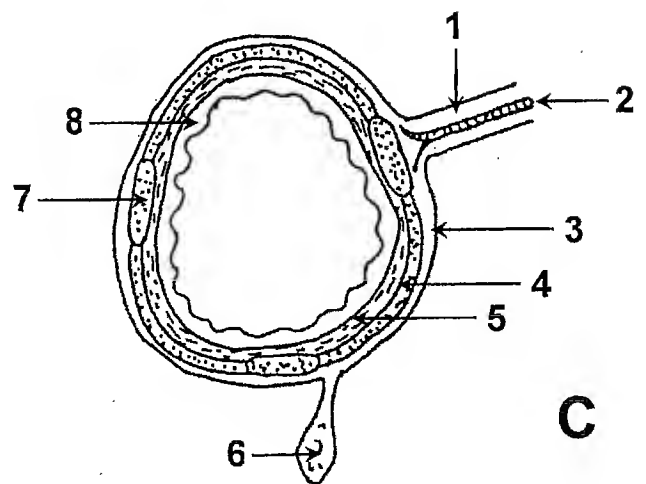

C

Planche 53 : le gros intestin

A : Vue antérieure du gros intestin

1. angle colique gauche
2. côlon descendant
3. bandelette colique
4. côlon ilio-pelvien
5. rectum
6. angle iléo-caecal
7. iléum
8. appendice vermiforme
9. caecum
10. incisure
11. bosselure
12. côlon ascendant
13. angle colique droit
14. côlon transverse

B : Coupe frontale de la jonction iléo-caecale

1. côlon ascendant
2. jonction iléo-caecale
3. iléum
4. pli circulaire
5. appendice vermiforme
6. caecum
7. valvule iléo-caecale
8. bosselure
9. incisure
10. pli semi-lunaire

C : Coupe transversale schématique du côlon

1. méso côlon
2. vaisseau
3. péritoine
4. musculieuse (*couche longitudinale*)
5. musculieuse (*couche circulaire*)
6. appendice épiploïque
7. bandelette colique
8. muqueuse

Planche 54 : vue antérieure du gros intestin

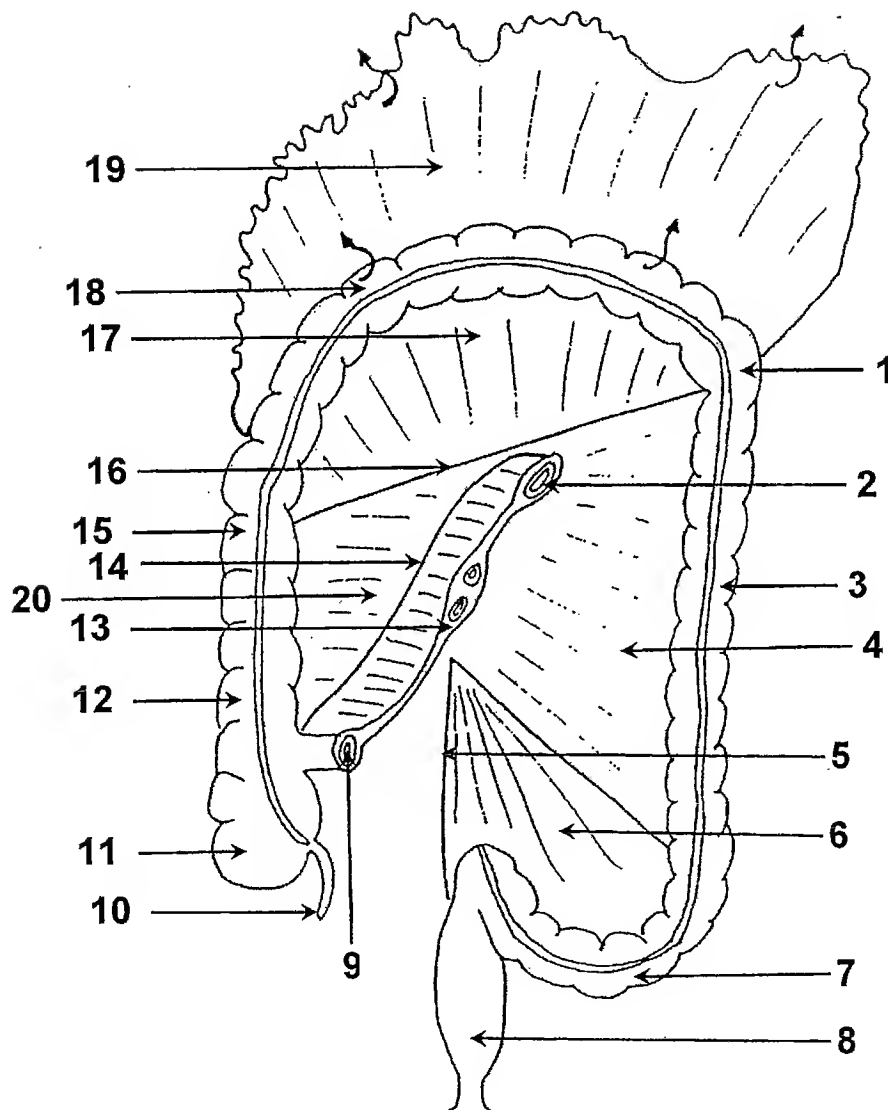

Planche 54 : vue antérieure du gros intestin

Le côlon transverse et le grand omentum (grand épiploon), sont réclinés vers le haut. La totalité de l'intestin grêle mobile a été réséquée.

1. angle colique gauche
2. jéjunum
3. côlon descendant
4. mésocôlon descendant
5. racine du mésocôlon sigmoïde
6. mésocôlon sigmoïde
7. côlon sigmoïde
8. rectum
9. iléum
10. appendice vermiforme
11. caecum
12. côlon ascendant
13. mésentère (*sectionné*)
14. racine du mésentère
15. angle colique droit
16. racine du mésocôlon transverse
17. mésocôlon transverse
18. côlon transverse
19. grand omentum (grand épiploon)
20. mésocôlon ascendant

Planche 55 : l'aorte abdominale et ses branches

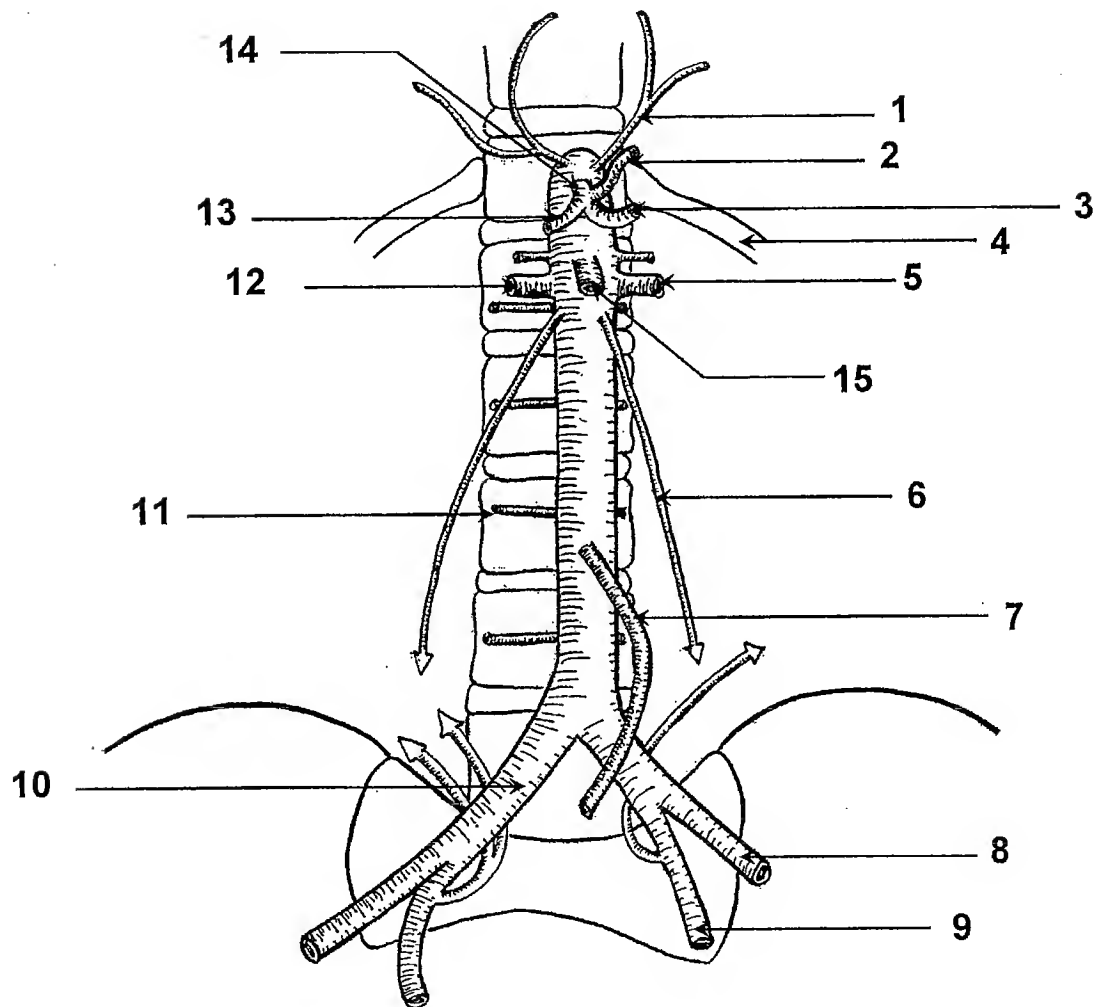

Planche 55 : l'aorte abdominale et ses branches

- 1. artère phrénique (diaphragmatique)**
- 2. artère gastrique gauche (coronaire stomachique)**
- 3. artère splénique**
- 4. 12° côte gauche**
- 5. artère rénale gauche**
- 6. artère gonadique**
- 7. artère mésentérique inférieure**
- 8. artère iliaque externe**
- 9. artère iliaque interne (hypogastrique)**
- 10. artère iliaque commune (primitive)**
- 11. artère lombaire**
- 12. artère rénale droite**
- 13. artère hépatique commune**
- 14. tronc coeliaque**
- 15. artère mésentérique supérieure**

Planche 55bis : drainage veineux du tube digestif

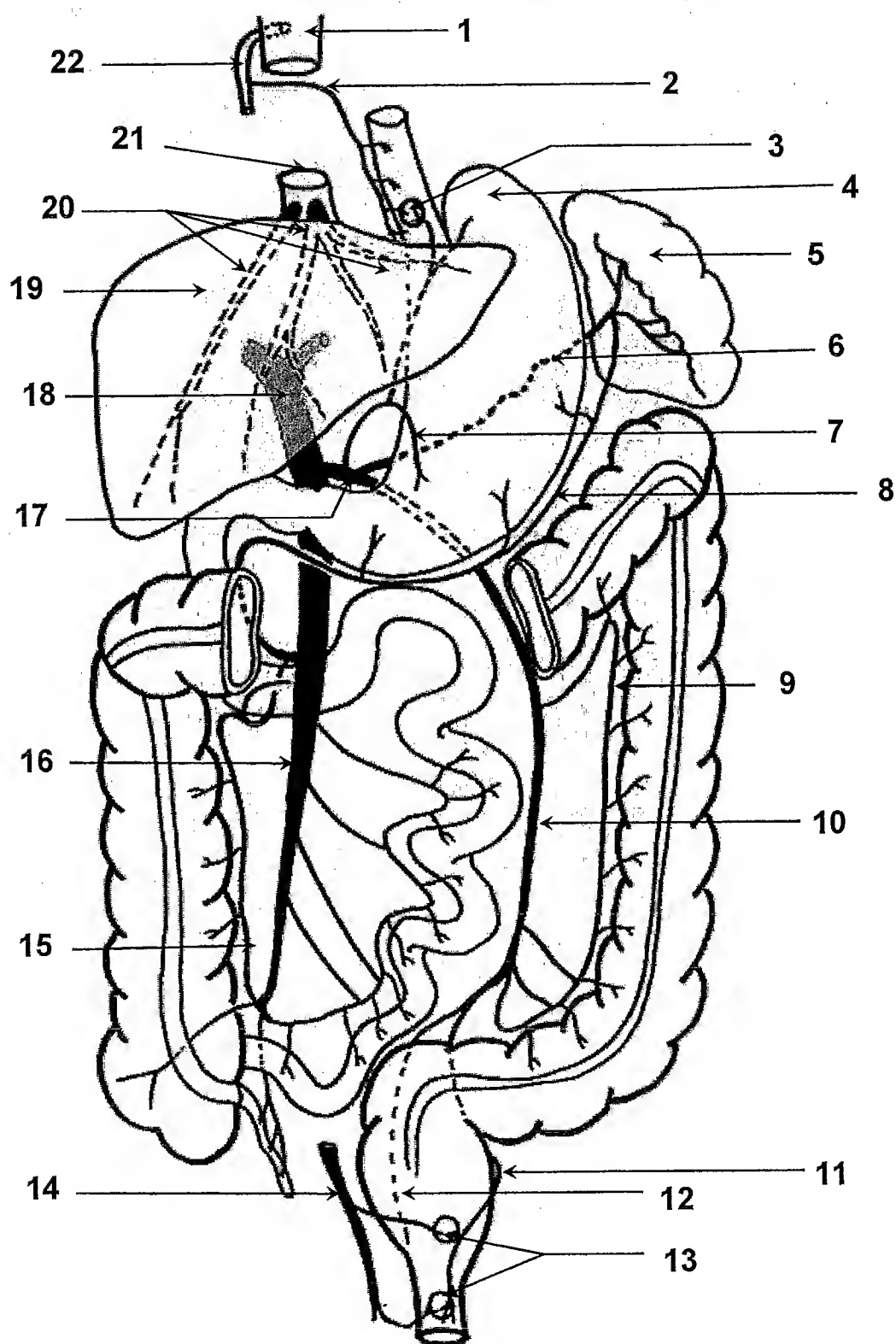

Planche 55bis : drainage veineux du tube digestif

- 1. veine cave supérieure**
- 2. veine hémi azygos recevant les veines oesophagiennes**
- 3. anastomoses porto caves en situation oesophagienne**
- 4. estomac**
- 5. rate**
- 6. veine splénique**
- 7. veine pylorique**
- 8. veine gastro épiploïque gauche**
- 9. arcade veineuse bordant le colon descendant**
- 10.veine mésentérique inférieure**
- 11.branche gauche de la veine rectale (hémorroïdale) supérieure**
- 12.branche droite de la veine rectale (hémorroïdale) supérieure**
- 13.anastomoses porto caves en situation rectale**
- 14.veine iliaque interne (hypogastrique)**
- 15.arcade veineuse bordant le colon ascendant**
- 16.veine mésentérique supérieure**
- 17.tronc spléno mésaraïque**
- 18.veine porte**
- 19.foie**
- 20.veines hépatiques (sus hépatiques)**
- 21.veine cave inférieure**
- 22.veine azygos**

Planche 56 : le rectum

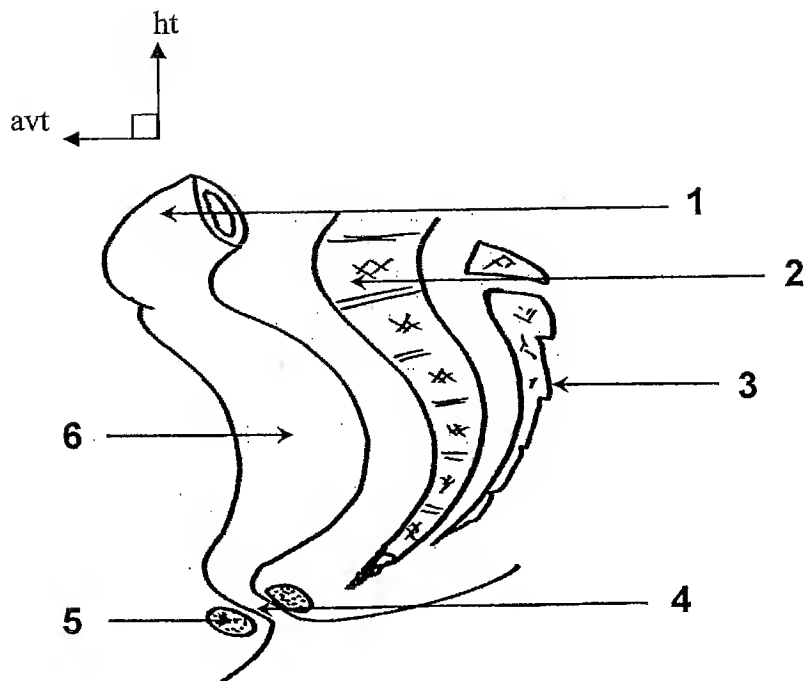

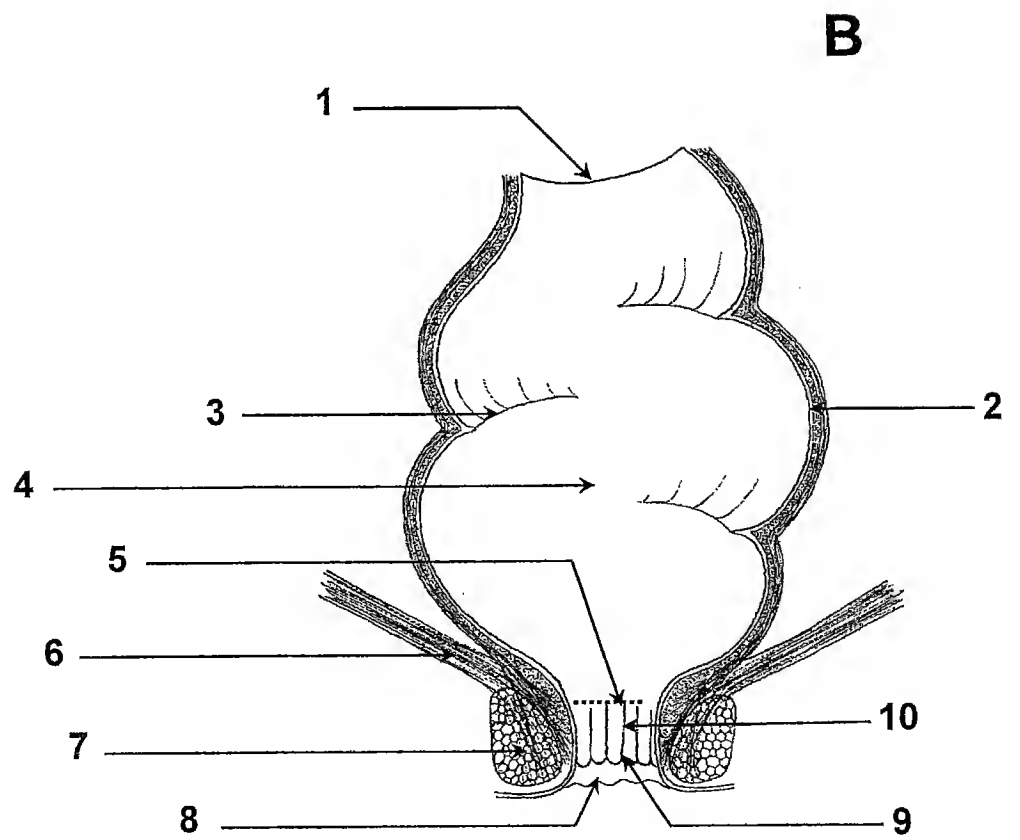

Planche 56 : le rectum

A : Coupe sagittale

1. colon sigmoïde
2. 5^{ème} vertèbre lombaire
3. sacrum
4. canal anal
5. sphincter strié de l'anوس
6. ampoule rectale

B : Coupe frontale

1. muqueuse
2. musculieuse
3. pli transverse de la muqueuse
4. ampoule rectale
5. ligne ano-rectale
6. muscle releveur de l'anوس (Levator ani)
7. sphincter strié de l'anوس
8. marge de l'anوس
9. ligne ano-cutanée
10. colonnes et sinus de l'anوس

Planche 57 : vascularisation du rectum

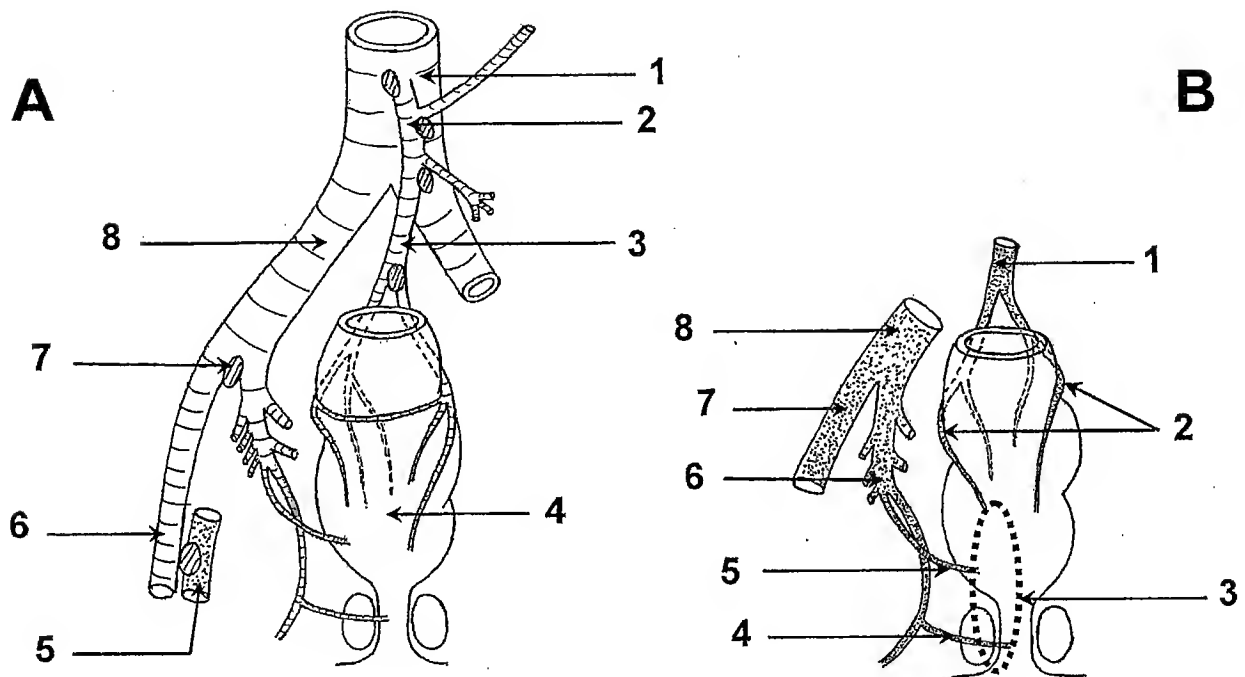

Planche 57 : vascularisation du rectum

A : Vascularisation artérielle

1. aorte abdominale
2. artère mésentérique inférieure
3. artère rectale supérieure (hémorroïdale supérieure)
4. ampoule rectale
5. veine iliaque externe
6. artère iliaque externe
7. nœud lymphatique
8. artère iliaque commune (primitive)

B : Drainage veineux

1. veine rectale supérieure (hémorroïdale supérieure)
2. branches droite et gauche de la veine rectale supérieure
3. en pointillés = zone d'anastomoses porto caves, c'est-à-dire entre :
 - la veine rectale supérieure (dépendante de la veine mésentérique inférieure et donc de la veine porte) et
 - les veines rectales moyenne et inférieure (dépendante de la veine iliaque externe et, donc du système cave inférieur)
4. veine rectale inférieure
5. veine rectale moyenne
6. veine hypogastrique (iliaque interne)
7. veine iliaque externe
8. veine iliaque commune (primitive)

Planche 58 : coupe sagittale du petit bassin chez l'homme

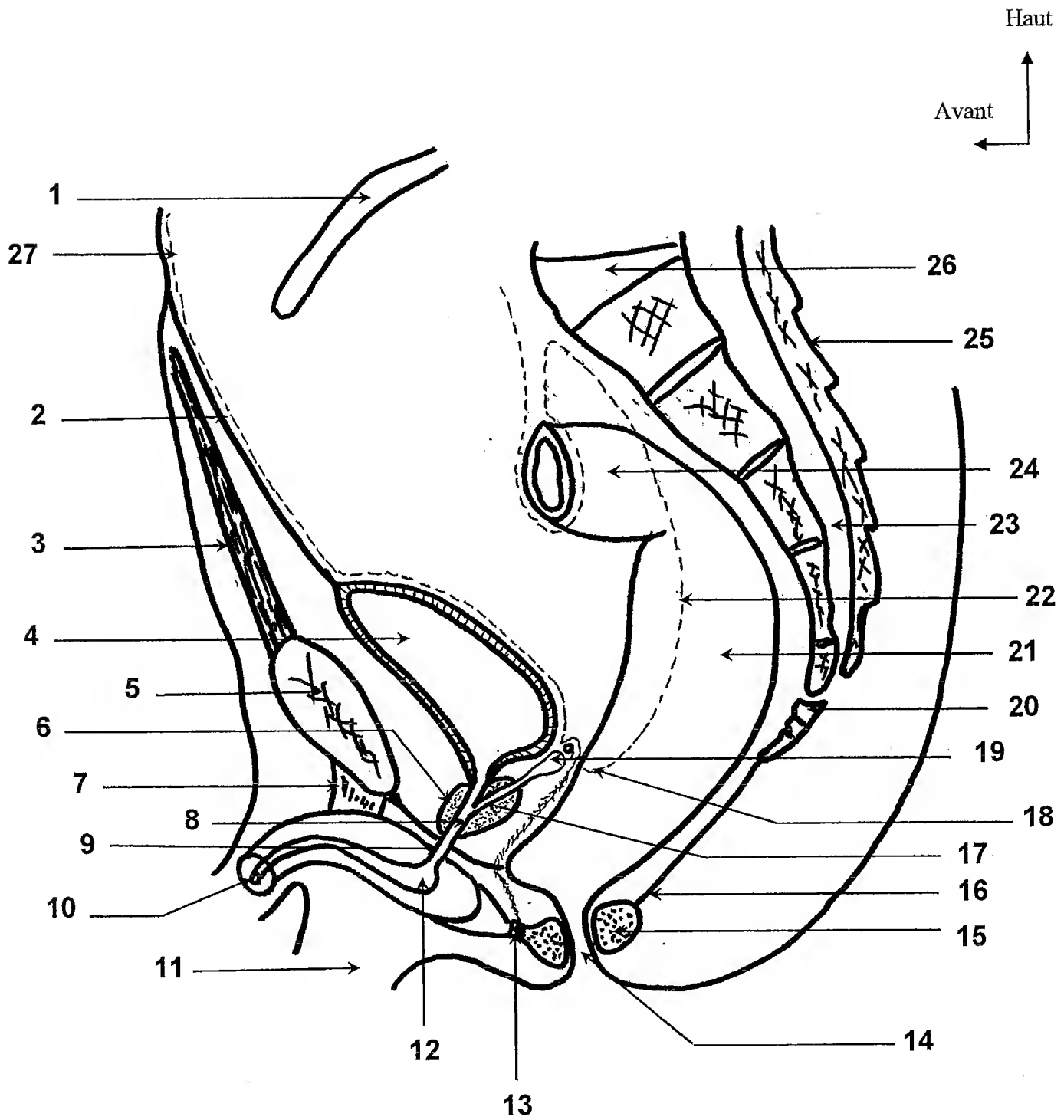

Planche 58 : coupe sagittale du petit bassin chez l'homme

- 1. crête iliaque**
- 2. ligament suspenseur de la vessie**
- 3. ligne blanche de l'abdomen (partie aponévrotique de la sangle abdominale)**
- 4. vessie**
- 5. symphyse pubienne**
- 6. prostate**
- 7. ligament suspenseur de la verge**
- 8. urètre prostatique**
- 9. urètre membraneux**
- 10. urètre pénien**
- 11. racine de la bourse**
- 12. bulbe de l'urètre**
- 13. noyau fibreux central du périnée**
- 14. canal anal**
- 15. sphincter strié de l'anus**
- 16. raphé ano-coccygien**
- 17. canal éjaculateur**
- 18. cul de sac de Douglas**
- 19. vésicule séminale**
- 20. coccyx**
- 21. ampoule rectale**
- 22. péritoine viscéral**
- 23. canal du sacrum**
- 24. colon sigmoïde**
- 25. crête sacrée**
- 26. disque intervertébral L5-S1**
- 27. péritoine pariétal**

Planche 59 : coupe sagittale du petit bassin chez la femme

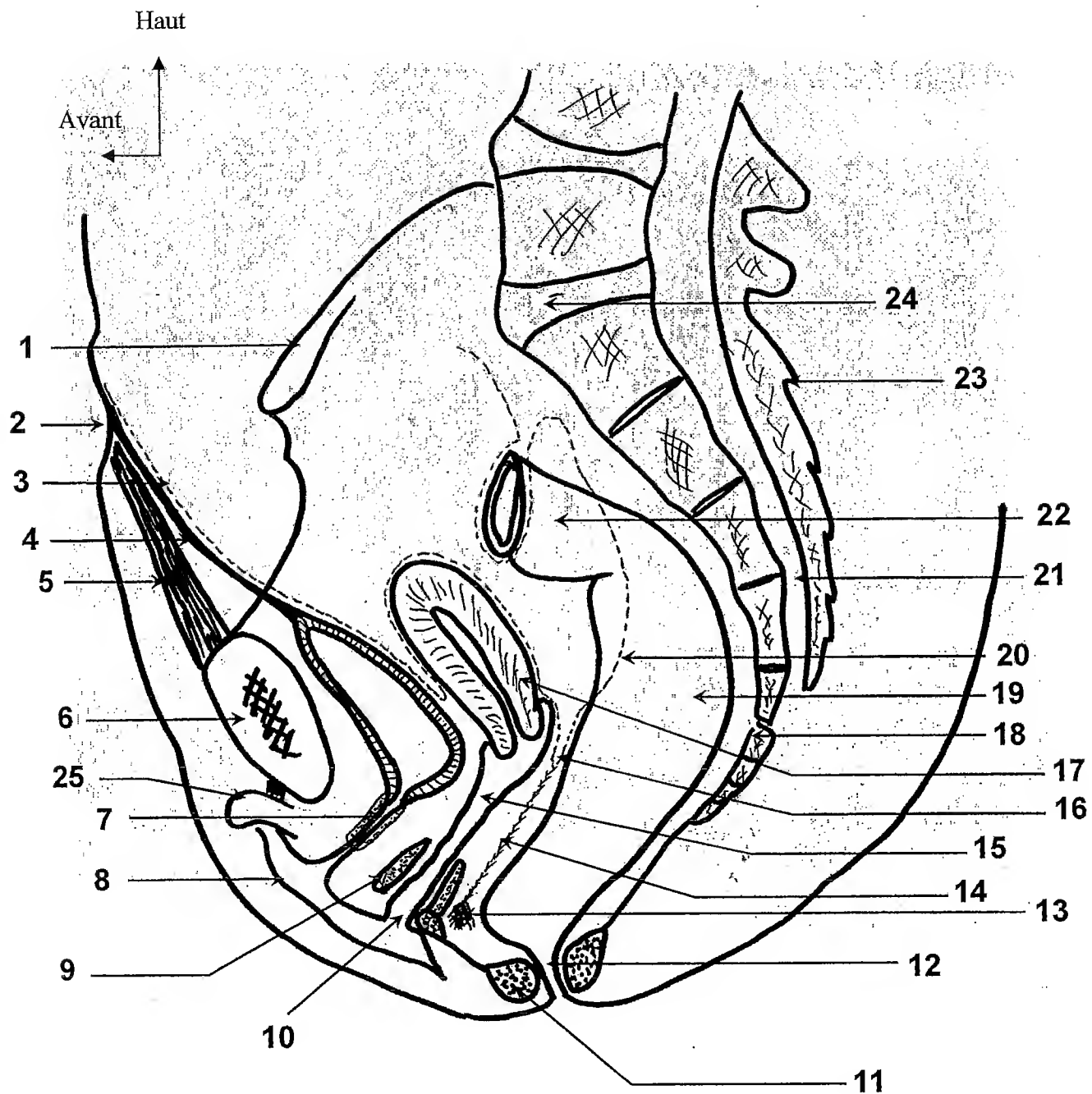

Planche 59 : coupe sagittale du Petit bassin chez la femme

1. crête iliaque
2. ombilic
3. péritoine pariétal
4. ligament suspenseur de la vessie
5. ligne blanche de l'abdomen
6. symphyse pubienne
7. urètre
8. vulve (petite lèvre)
9. sphincter du vagin
10. orifice inférieur du vagin
11. sphincter strié de l'anus
12. canal anal
13. noyau fibreux central du périnée
14. cloison recto-vaginale
15. vagin
16. cul de sac de Douglas
17. utérus
18. coccyx
19. ampoule rectale
20. péritoine viscéral
21. canal sacré
22. colon sigmoïde
23. crête sacrée
24. disque inter vertébral L5-S1
25. clitoris

Planche 60



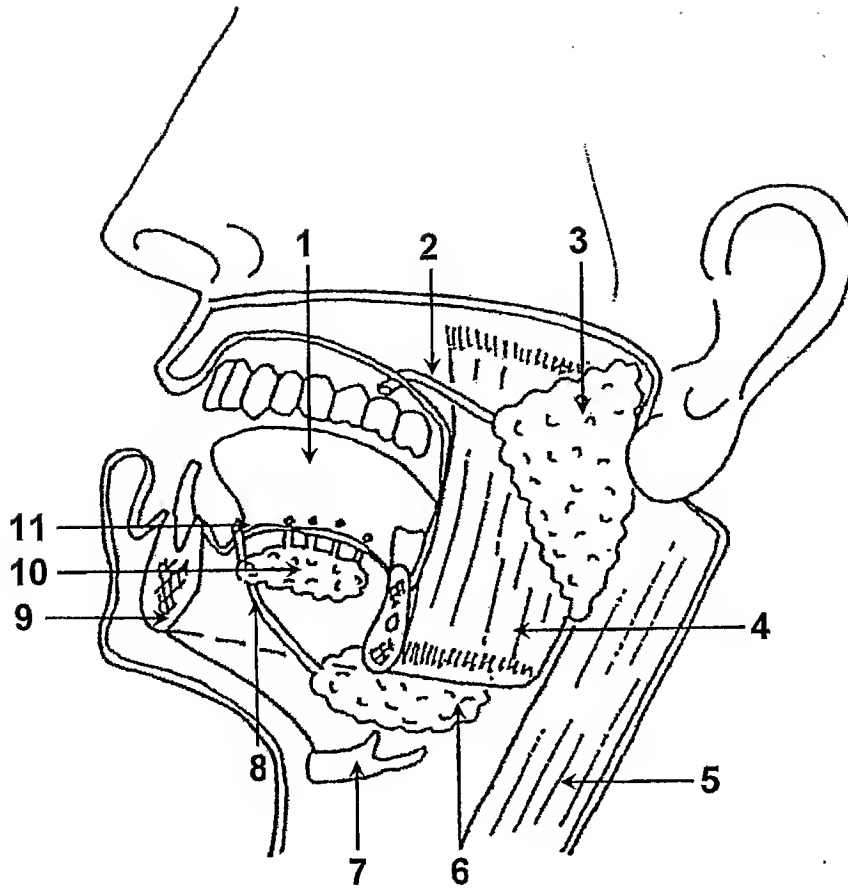

A



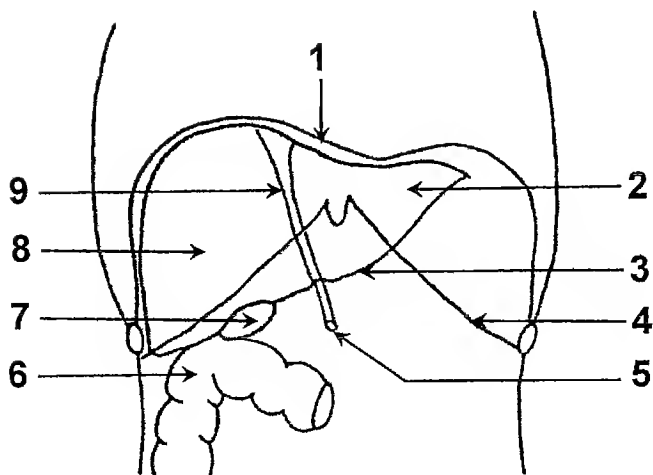

B



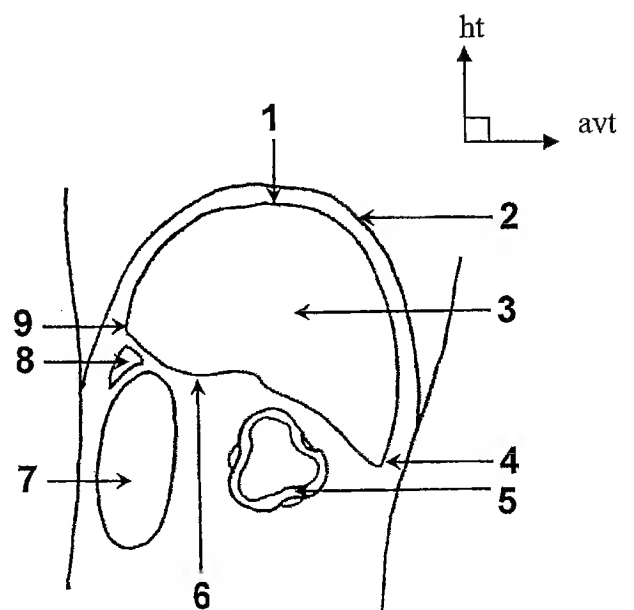

C

Planche 60

A : Les glandes salivaires majeures : vue latérale de la face et du cou avec résection partielle de la mandibule

1. langue
2. conduit parotidien
3. glande parotide
4. muscle masséter
5. muscle sterno-cléïdo-mastoïdien
6. glande submandibulaire
7. os hyoïde
8. conduit submandibulaire
9. mandibule
10. glande sublinguale
11. caroncule sublinguale

B : Vue antérieure du foie

1. muscle diaphragme
2. lobe gauche
3. bord inférieur (antérieur)
4. rebord chondro-costal
5. ligament rond
6. angle colique droit
7. vésicule biliaire
8. lobe droit
9. insertion du ligament falciforme

C : Coupe sagittale par le lobe droit du foie

1. face diaphragmatique
2. muscle diaphragme
3. foie
4. bord inférieur (antérieur)
5. côlon transverse
6. face viscérale
7. rein droit
8. glande surrénale droite
9. bord postérieur

Planche 61 : situation et morphologie du foie

A



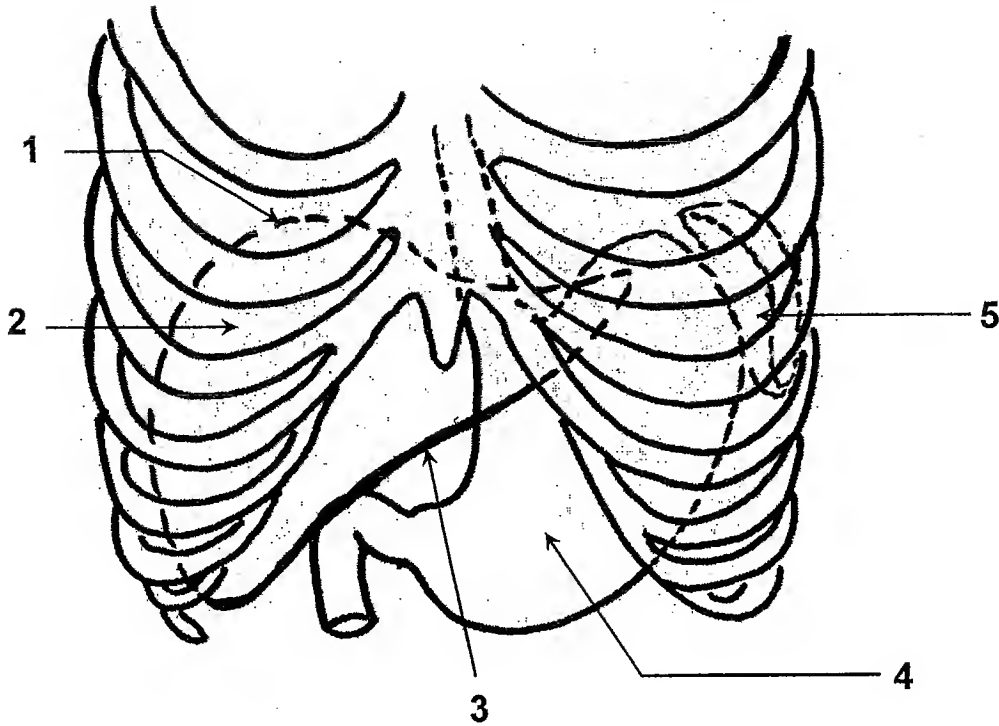

B

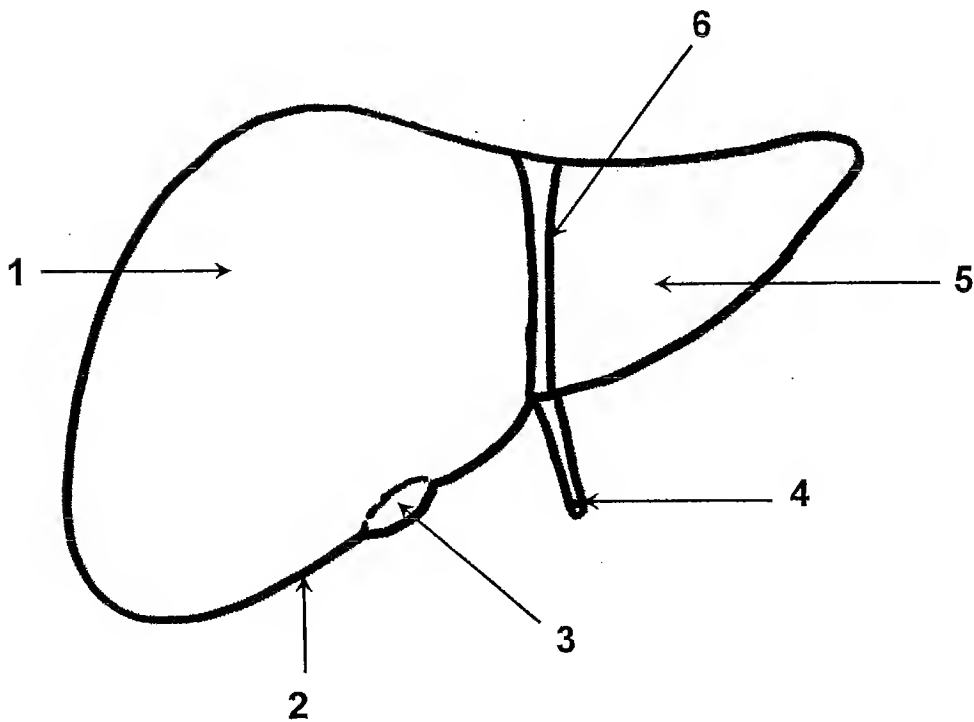

Planche 61 : situation et morphologie du foie

A : Projection du foie sur la paroi thoracique

1. extrémité supérieure du lobe droit du foie (dôme hépatique)
2. lobe droit du foie
3. bord antérieur du foie
4. estomac
5. rate

B : Vue antérieure du foie

1. lobe droit
2. bord antérieur (inférieur)
3. vésicule biliaire
4. ligament rond
5. lobe gauche
6. insertion du ligament falciforme

Planche 62 : situation du foie

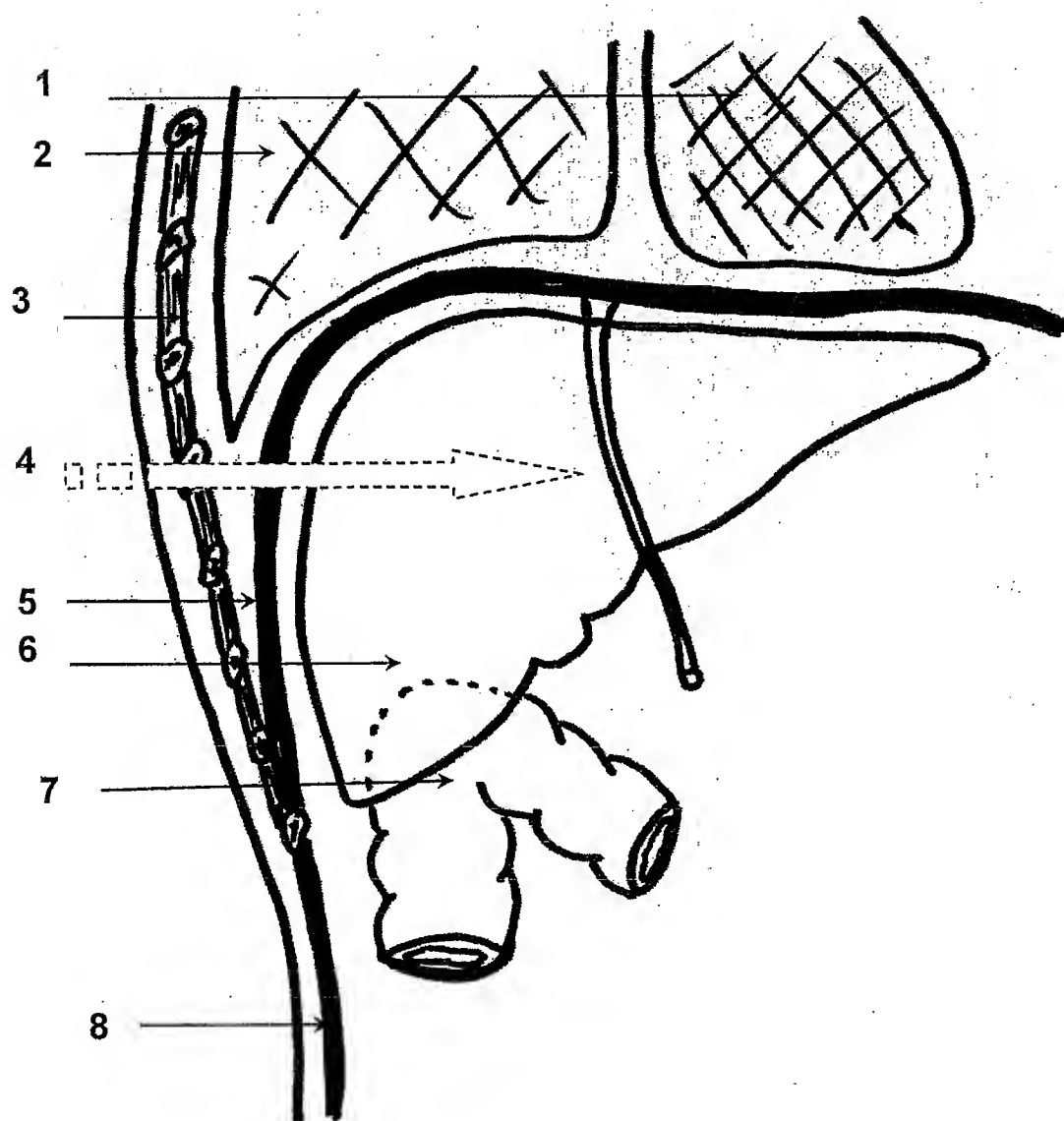

Planche 62 : situation du foie

Sur cette coupe frontale du thorax (où la plèvre n'a pas été représentée) et de l'abdomen, apparaissent :

1. cœur
2. poumon droit
3. muscles intercostaux
4. rapports de l'espace pleural avec le foie
5. sinus costo diaphragmatique
6. foie
7. angle colique droit
8. paroi musculaire de l'abdomen (sangle abdominale)

La flèche n°4 indique que le sinus pleural costo-diaphragmatique recouvre une partie importante du foie. Ainsi, toute plaie de la partie inférieure de la paroi thoracique droite peut atteindre le foie. Cela explique également que la pose d'un drain thoracique ne peut se faire que dans les 5 premiers espaces intercostaux.

Planche 63 : vue inférieure du foie

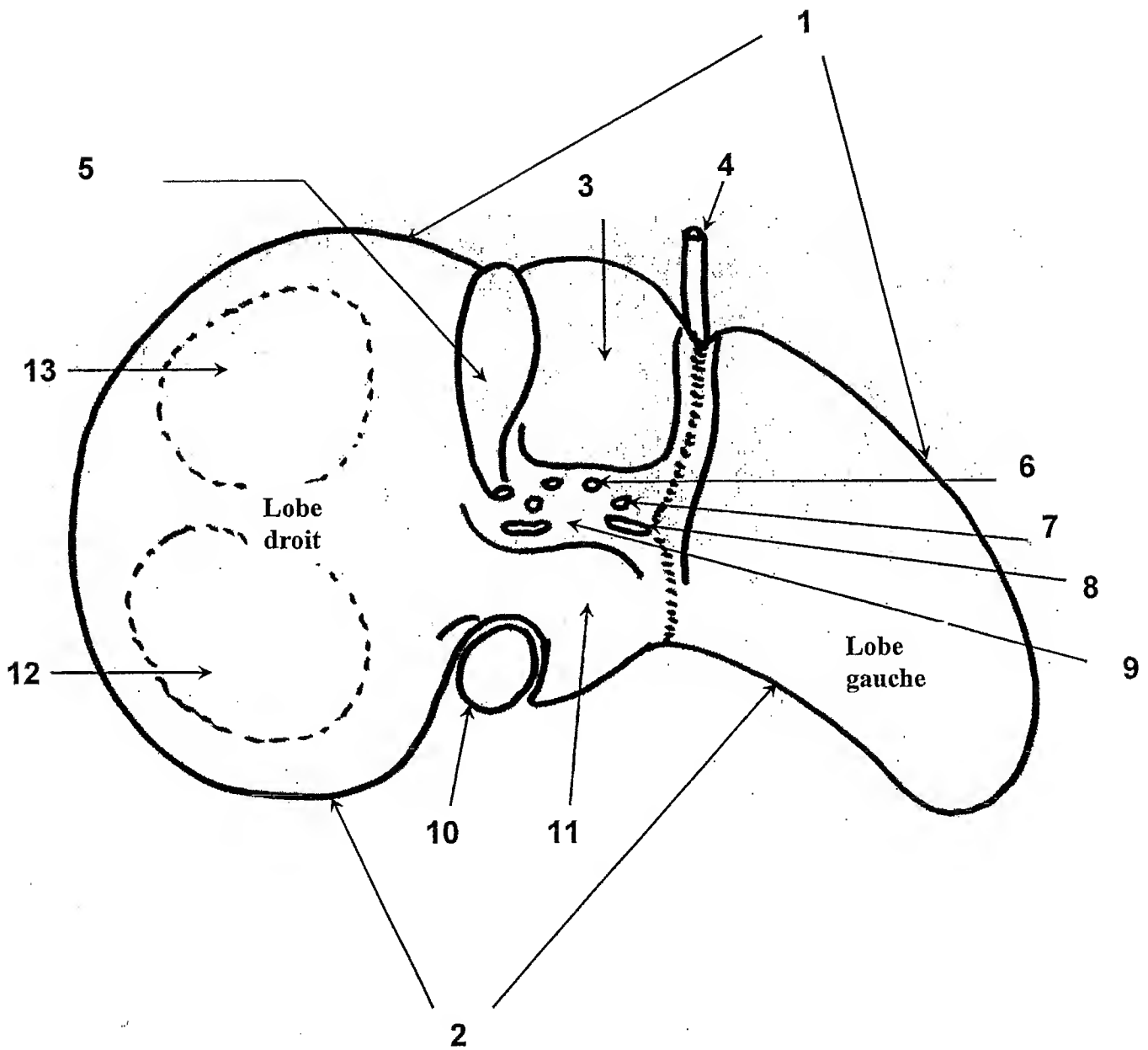

Planche 63 : vue inférieure du foie

- 1. bord antérieur**
- 2. bord postérieur**
- 3. lobe carré**
- 4. ligament rond**
- 5. vésicule biliaire**
- 6. canal hépatique gauche**
- 7. branche gauche de l'artère hépatique propre**
- 8. branche gauche de la veine porte**
- 9. hile**
- 10. veine cave inférieure**
- 11. lobe caudé (de Spiegel)**
- 12. empreinte du rein droit**
- 13. empreinte de l'angle colique droit**

Planche 64 : le pédicule hépatique

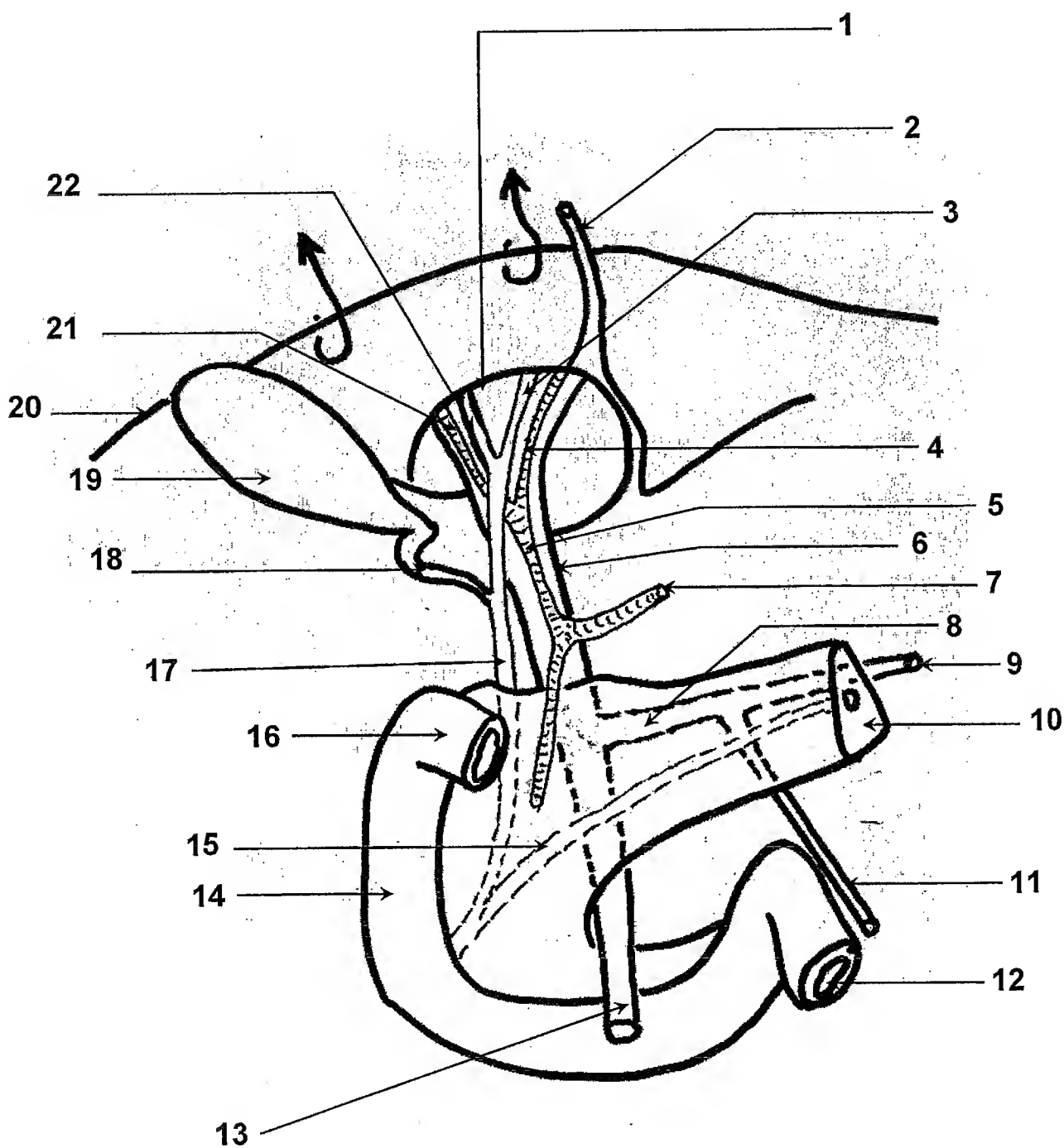

Planche 64 : le pédicule hépatique

- 1. limite antérieure du hile du foie**
- 2. ligament rond du foie**
- 3. canal hépatique gauche**
- 4. branche gauche de l'artère hépatique**
- 5. artère hépatique propre**
- 6. veine porte**
- 7. artère hépatique commune**
- 8. tronc veineux spléno-mésaraïque**
- 9. veine splénique**
- 10. corps du pancréas sectionné**
- 11. veine mésentérique inférieure**
- 12. jejunum**
- 13. veine mésentérique supérieure**
- 14. deuxième duodénum**
- 15. canal pancréatique principal (canal de Wirsung)**
- 16. premier duodénum**
- 17. canal (ou conduit) cholédoque**
- 18. canal cystique**
- 19. vésicule biliaire**
- 20. bord antérieur du foie (soulevé par les deux crochets)**
- 21. branche droite de l'artère hépatique**
- 22. canal hépatique droit**

**Planche 65 : A : coupe para sagittale droite de l'abdomen
passant par le lobe droit du foie
B : vue postérieure du foie**

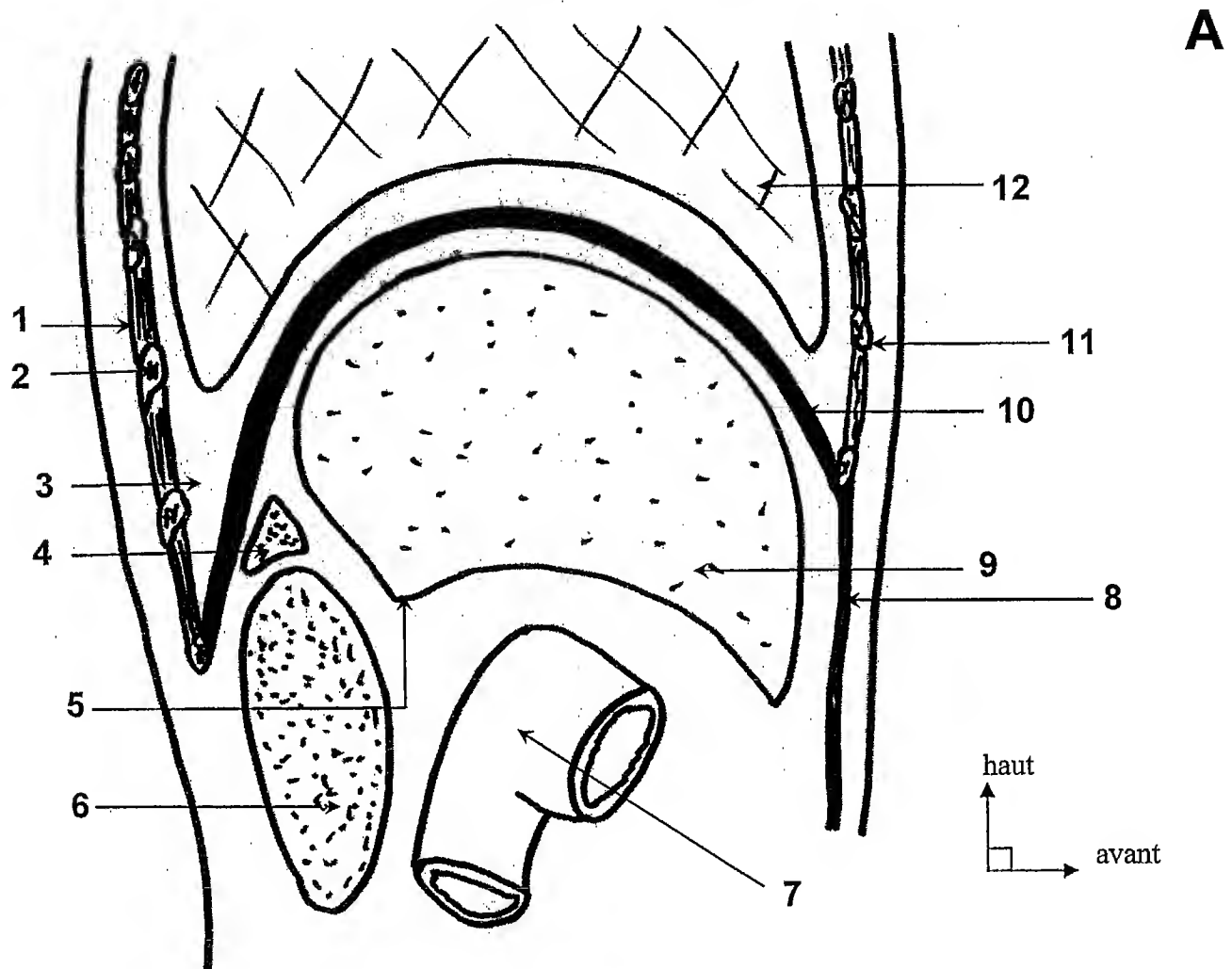

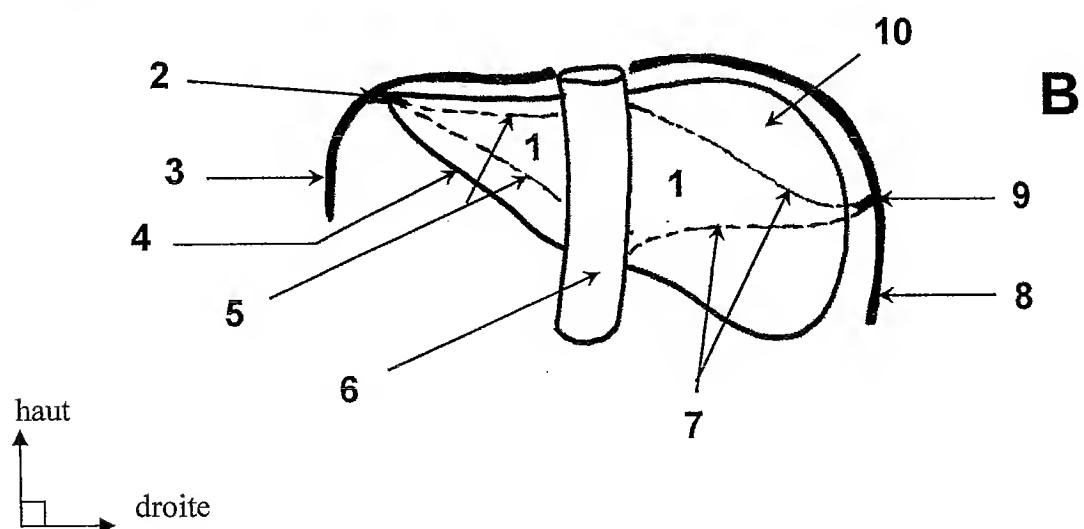

Planche 65

A : Coupe para sagittale droite de l'abdomen passant par le lobe droit du foie

1. muscles inter costaux
2. côte
3. cul de sac costo-diaphragmatique (la plèvre n'a pas été représentée)
4. glande surrénale droite
5. bord postérieur du foie
6. rein droit
7. angle colique droit
8. paroi abdominale antérieure
9. foie (lobe droit)
10. diaphragme
11. cartilage costal
12. poumon droit

B : Vue postérieure du foie

1. aréa nuda
2. ligament triangulaire gauche
3. coupole diaphragmatique gauche
4. lobe gauche
5. ligament coronaire gauche
6. veine cave inférieure
7. ligament coronaire droit
8. coupole diaphragmatique droite
9. ligament triangulaire droit
10. lobe droit

Planche 66 : coupe para sagittale de l'abdomen

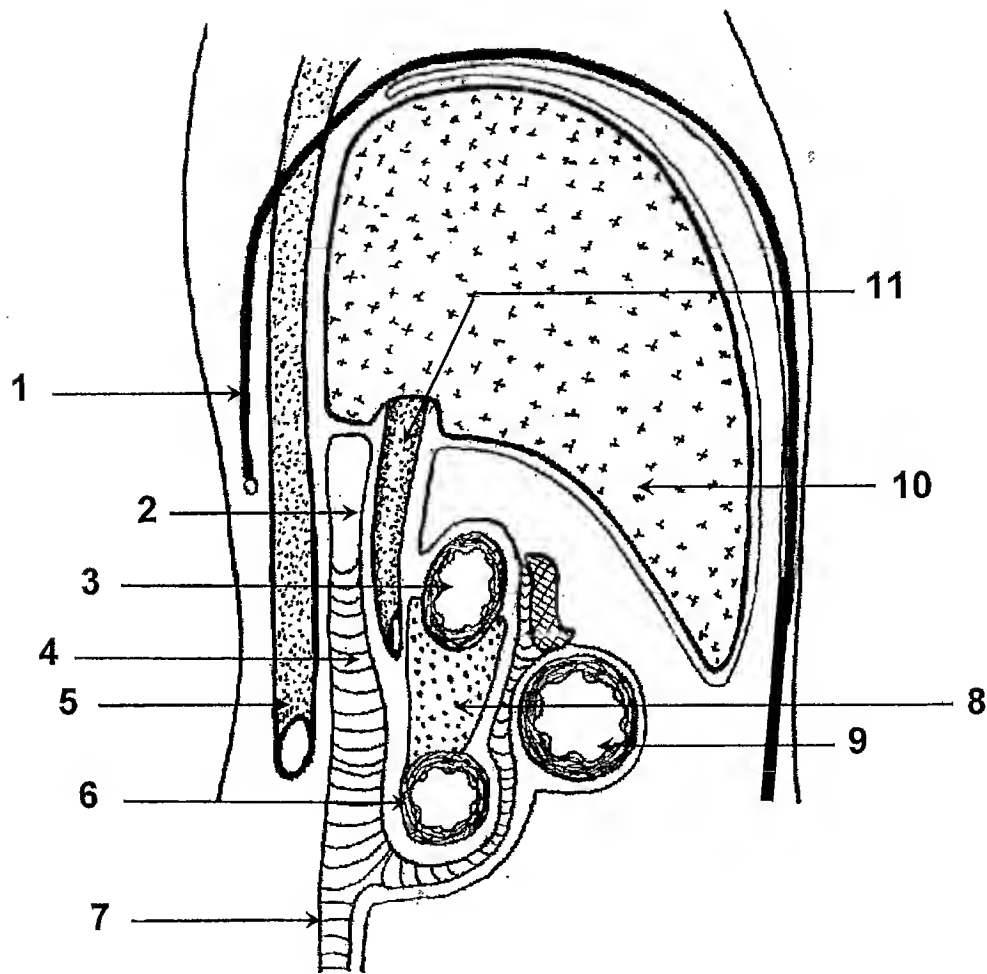

Planche 66 : coupe para sagittale de l'abdomen

Cette coupe verticale passe à droite de la ligne médiane

1. diaphragme
2. hiatus de Winslow (= orifice d'entrée dans l'arrière cavité des épiploons ou bourse omentale)
3. premier duodénum (D1)
4. fascia de Treitz (accolement du bloc duodéno-pancréatique au péritoine pariétal postérieur)
5. veine cave inférieure
6. troisième duodénum
7. péritoine pariétal postérieur
8. tête du pancréas
9. colon transverse
10. lobe droit du foie
11. veine porte

Planche 67 : la rate et sa situation

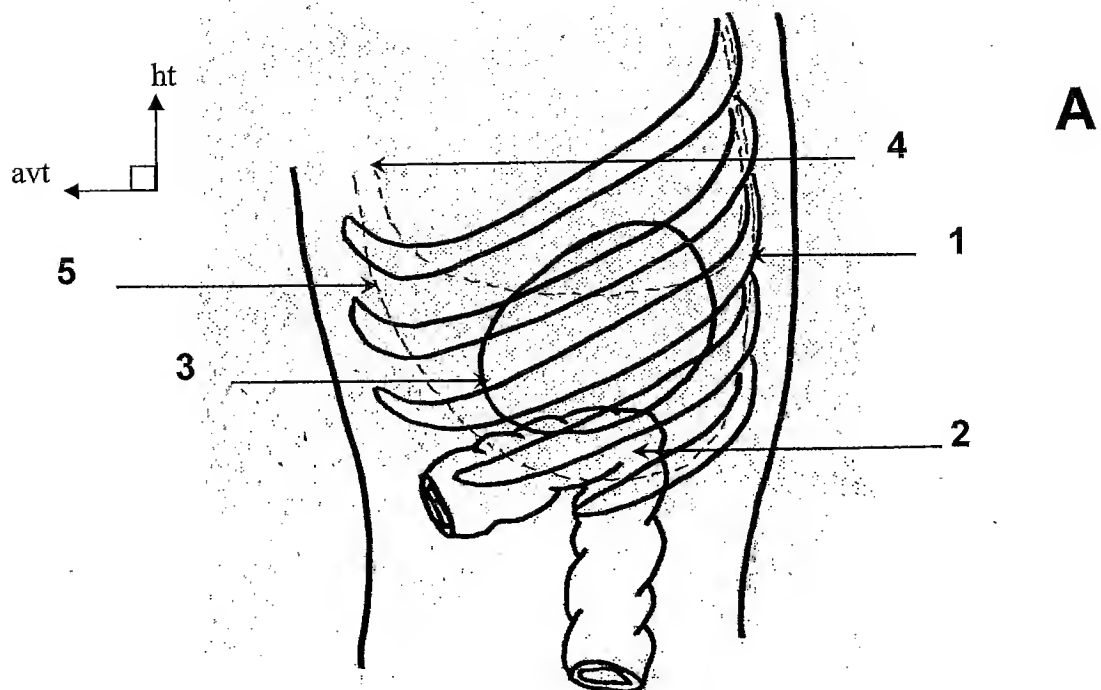

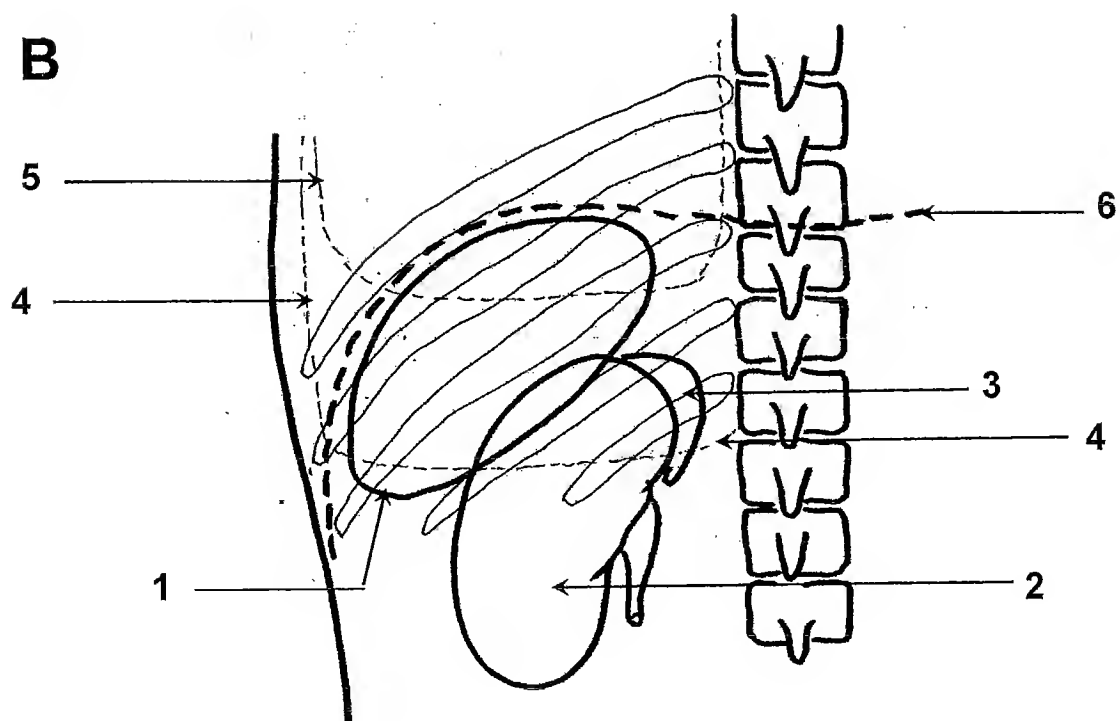

Planche 67 : la rate et sa situation

A : Vue latérale gauche

1. 10^{ème} côte gauche (ou côte splénique)
2. angle colique gauche (ou angle splénique)
3. limite de projection de la rate
4. projection du poumon
5. projection de la plèvre pariétale

B : Vue postérieure (vue de dos)

1. limite de projection de la rate
2. rein gauche
3. glande surrénale gauche
4. projection de la plèvre pariétale
5. projection du poumon
6. projection du diaphragme